

CÁC ĐƯỜNG CẮT CƠ BẢN TRONG SẢN KHOA

Bs Hà Tố Nguyên
BV TỪ DŨ

MẶT CẮT NGANG ĐƯỜNG KÍNH LƯỖNG ĐỈNH



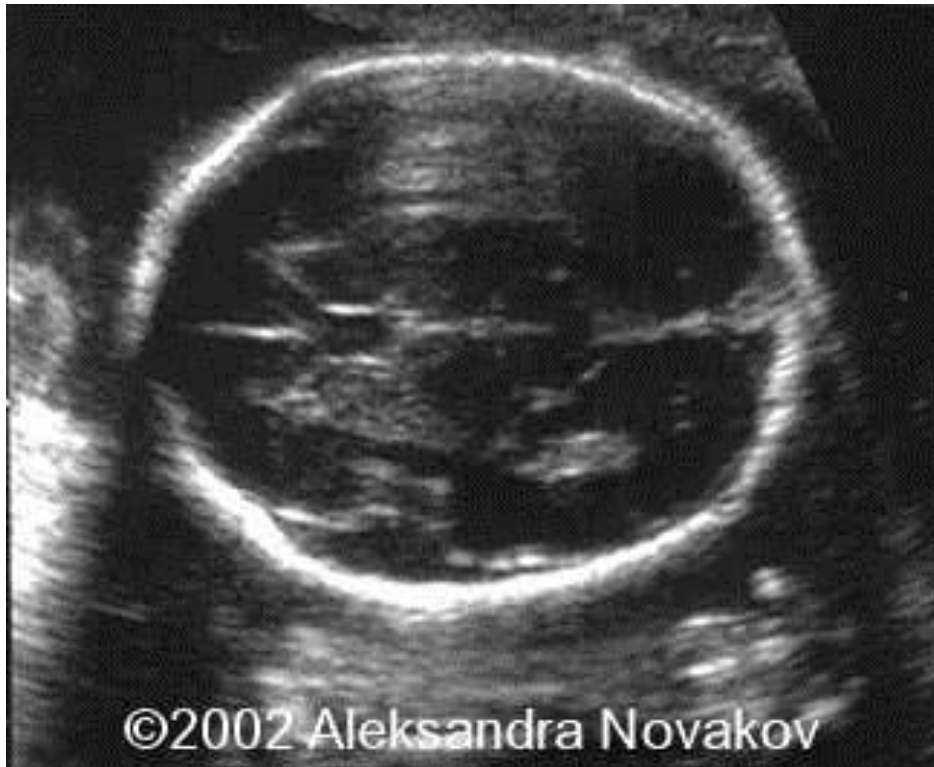

- Toàn bộ xương sọ
- Đôi thị
- Vách trong suốt
- Thung lũng Sylvia

CÁC THÔNG SỐ CẦN ĐO



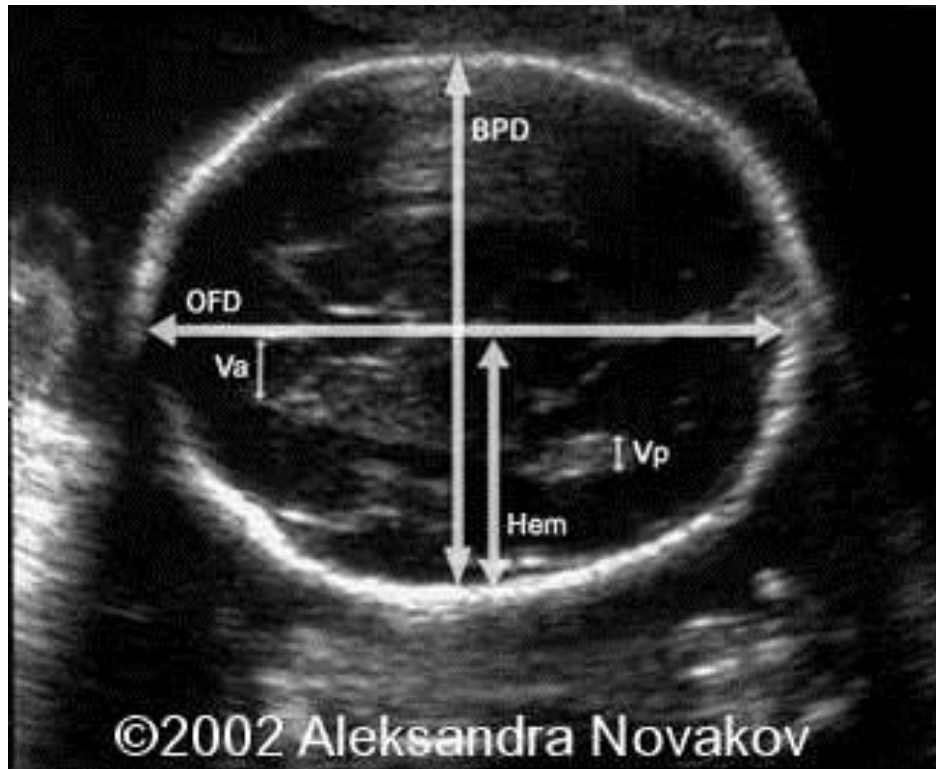

- BPD, OFD, HC
- Va, Vp, Hem

MẶT CẮT NGANG HỐ SAU



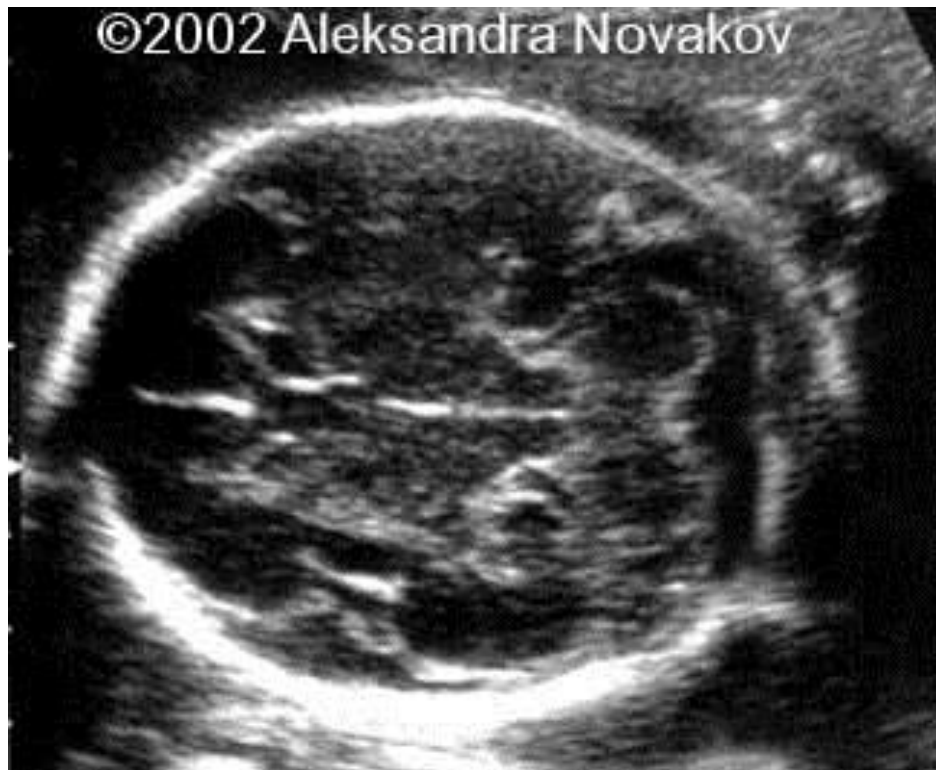

- Tiểu não
- Thùy nhộng
- Cisterna magna > 3,5mm
- Da gáy < 5mm

CÁC THÔNG SỐ CẦN ĐO



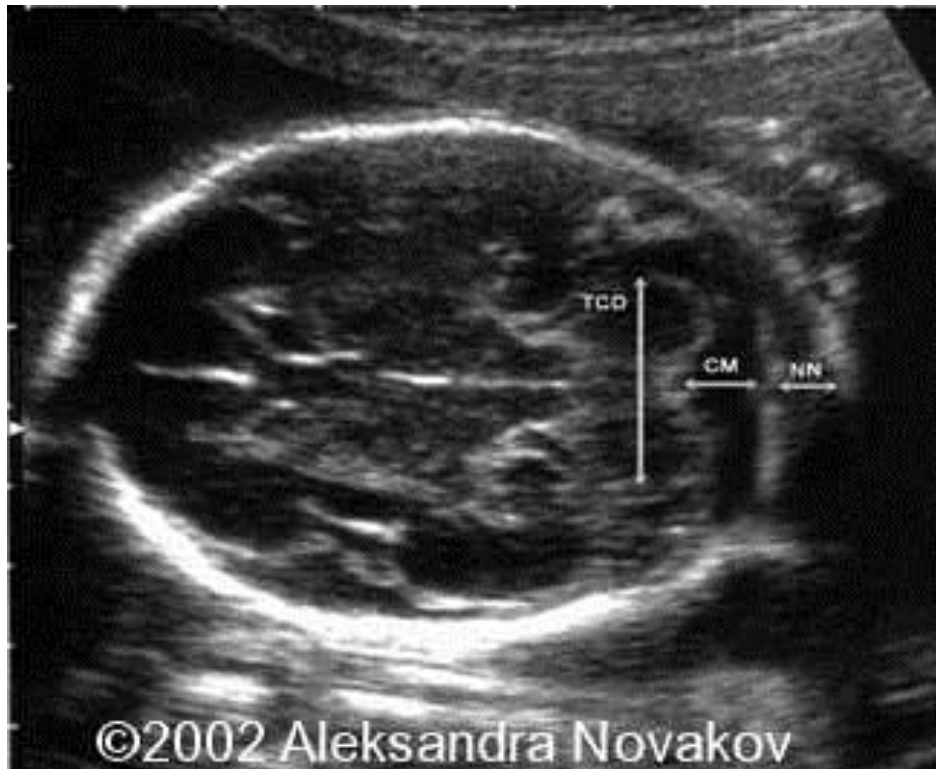

- TCD
- CM
- NF

MẶT CẮT NGANG ĐẦU – HỐC MẮT



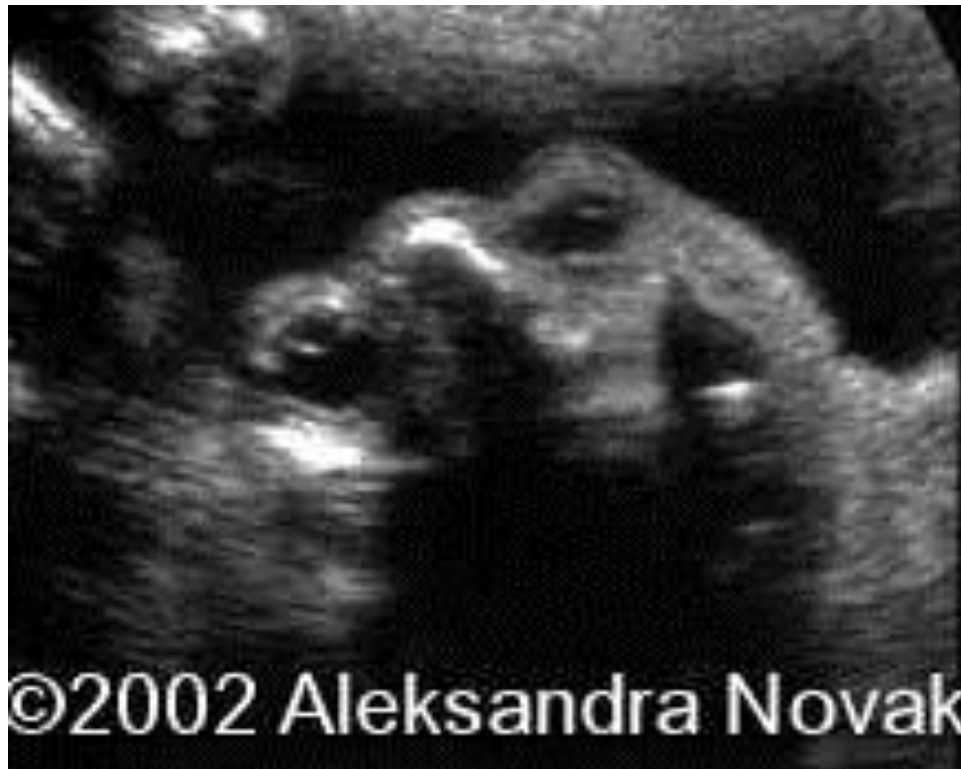

- Hốc mắt bằng nhau
- ĐK gian hốc mắt bình thường
- Thấy được thấu kính
- Đo IOD





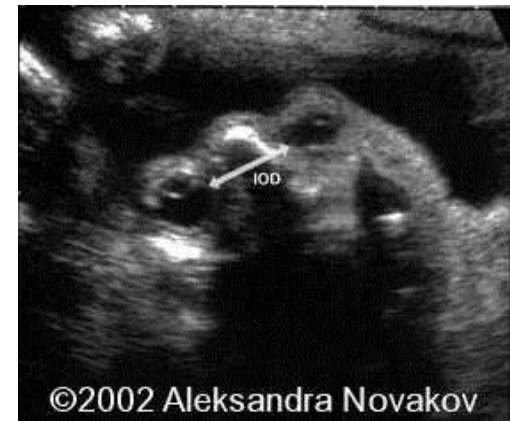

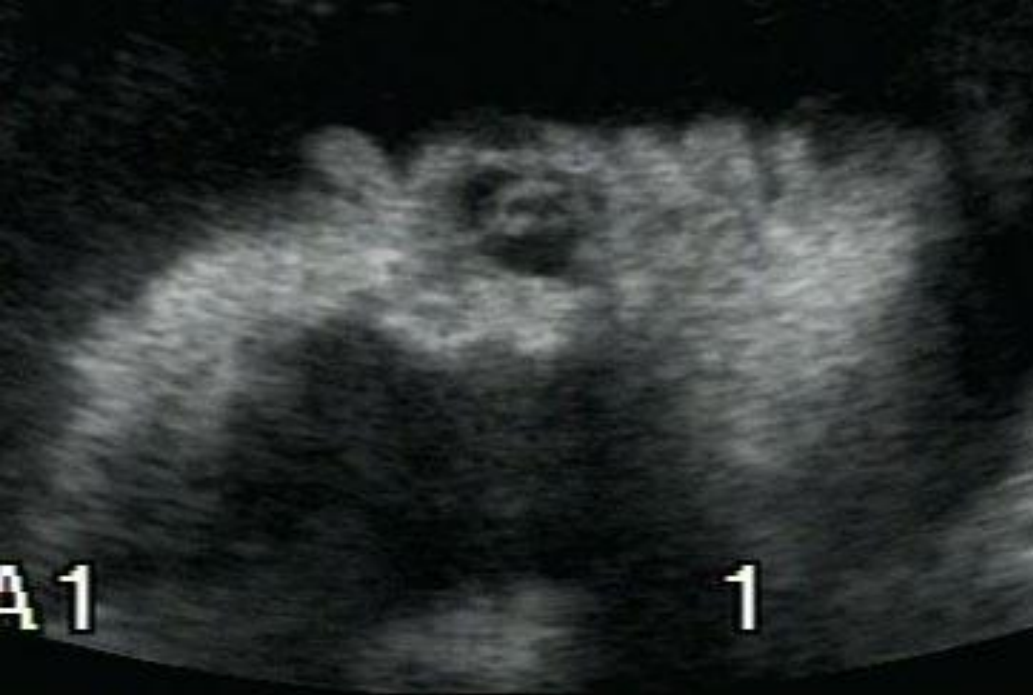

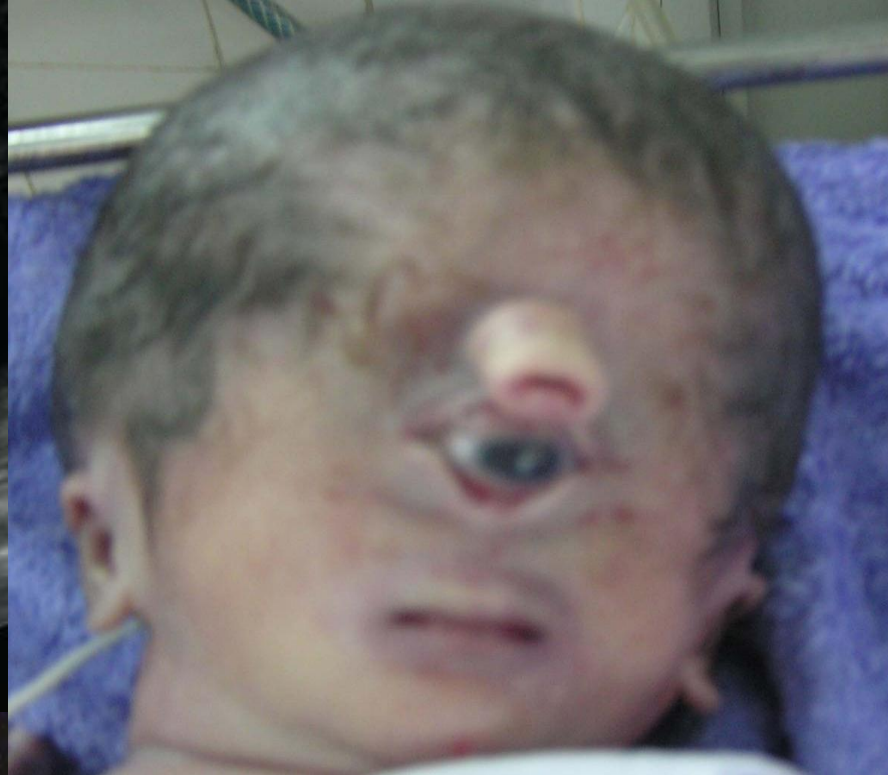

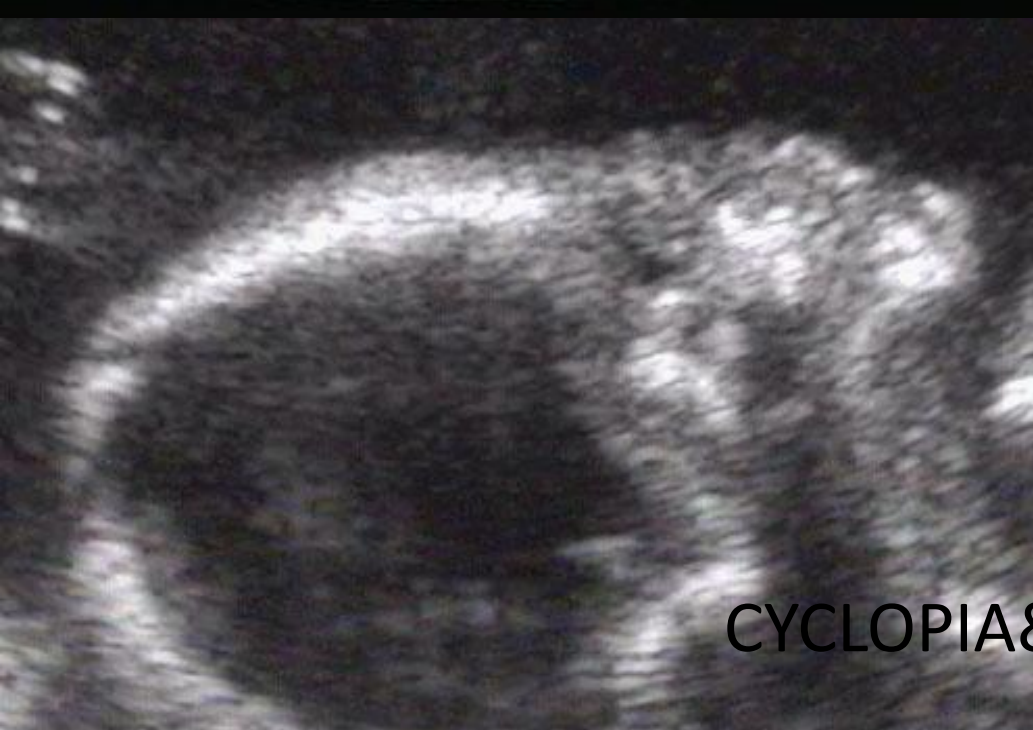

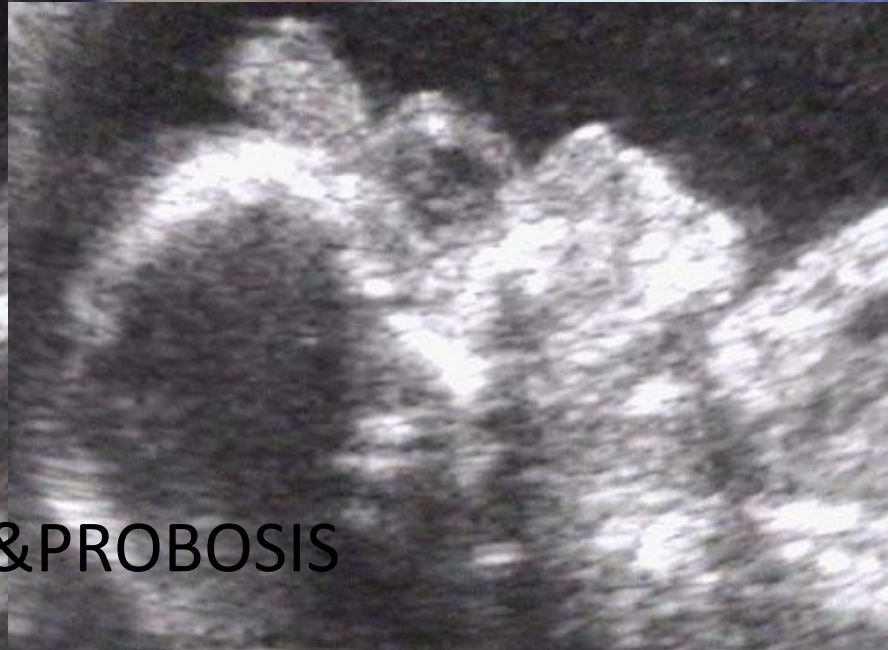

CYCLOPIA&PROBOSIS



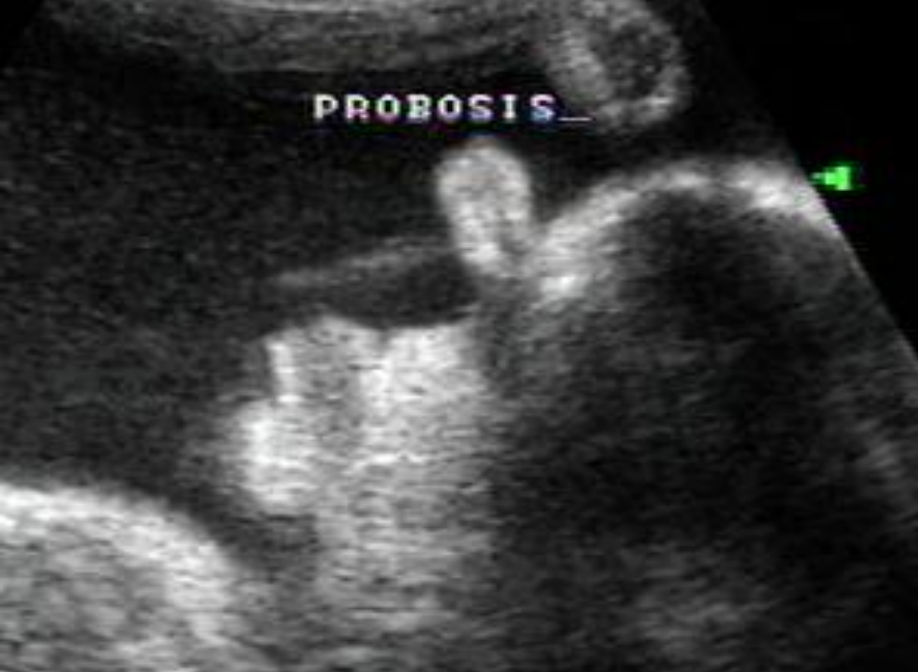

HOLOPROSENCEPHALY





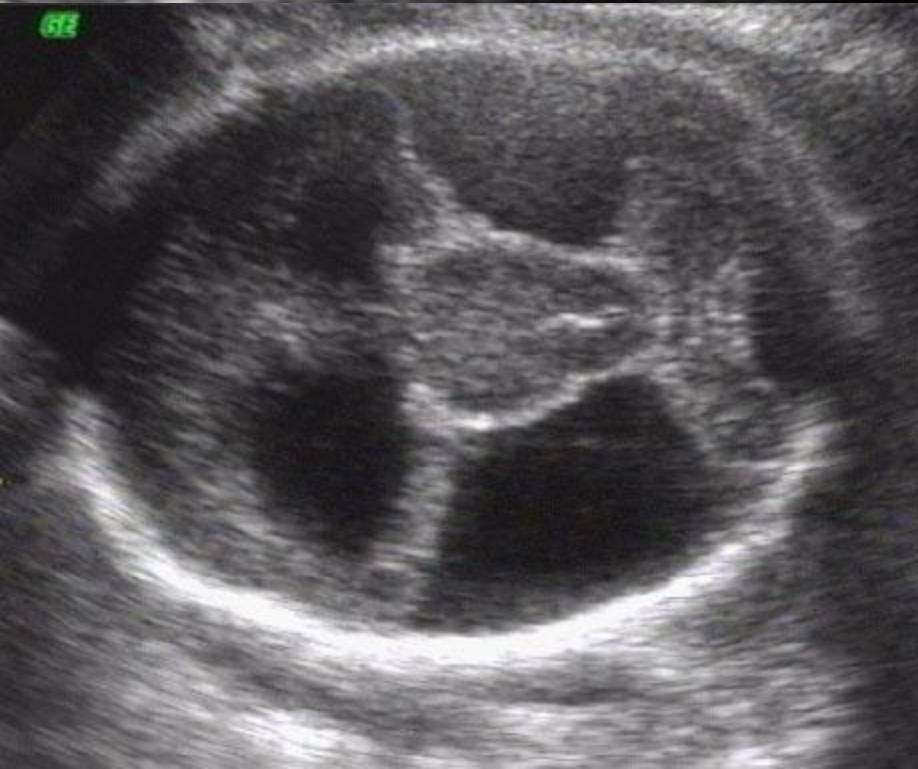

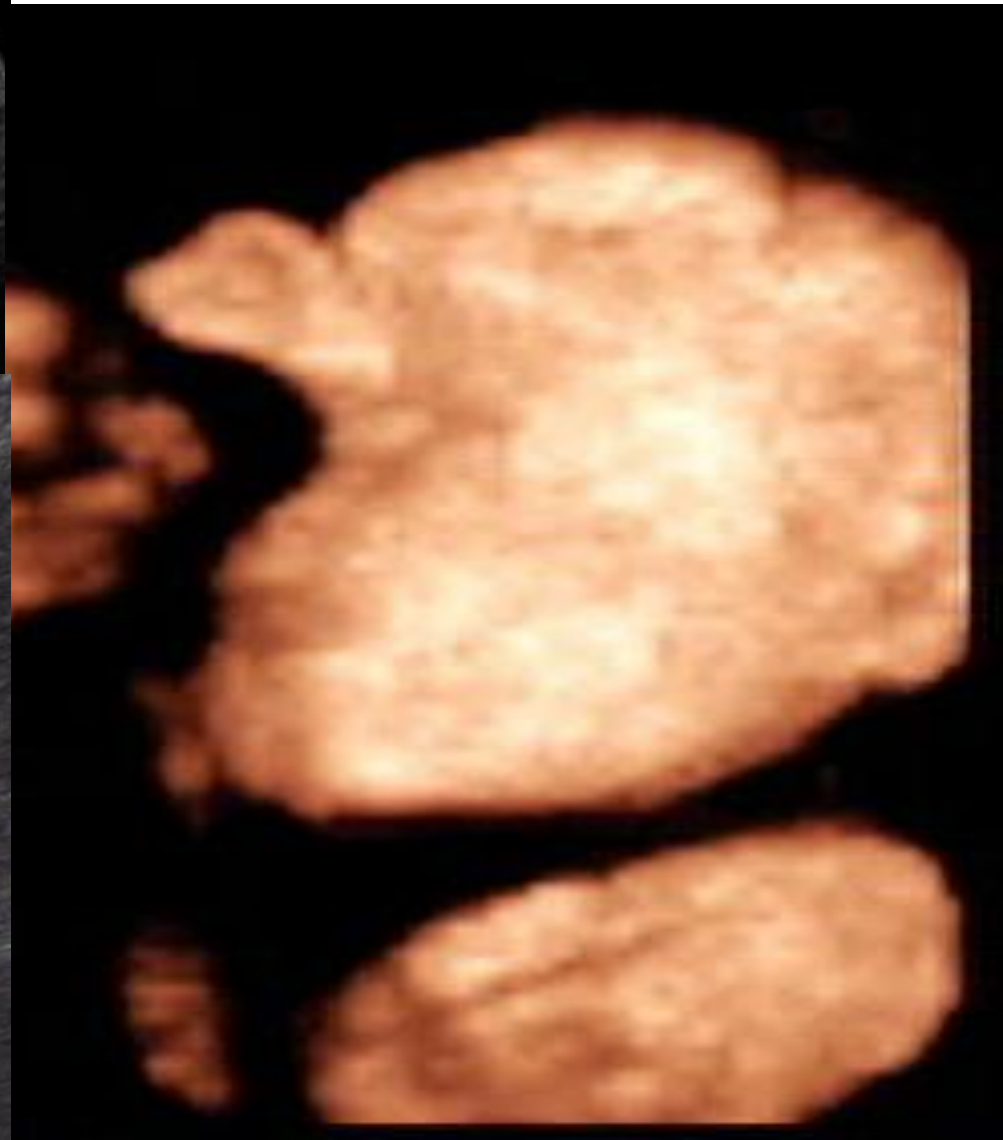

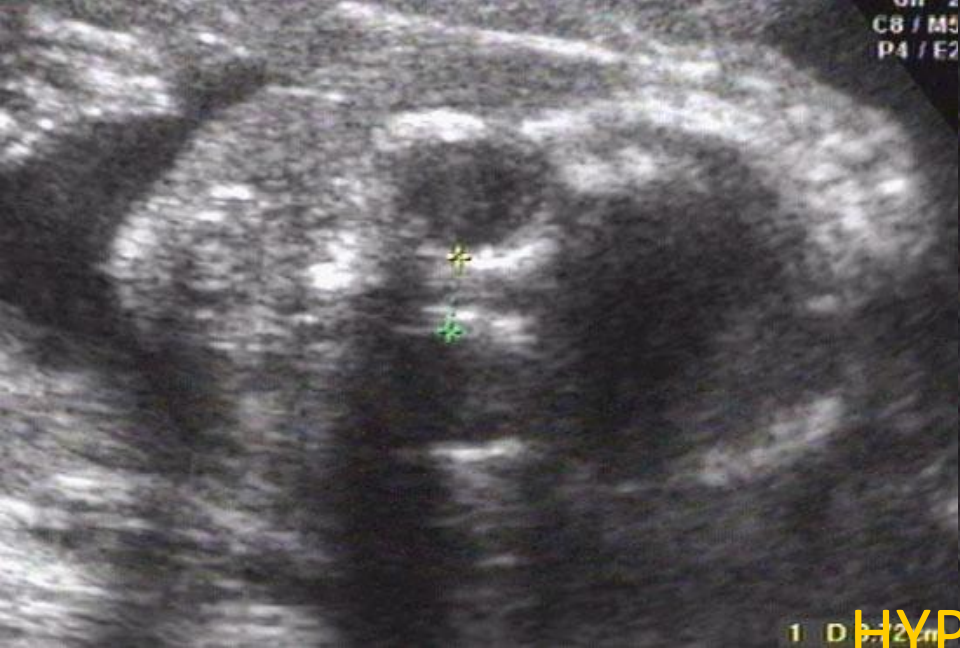

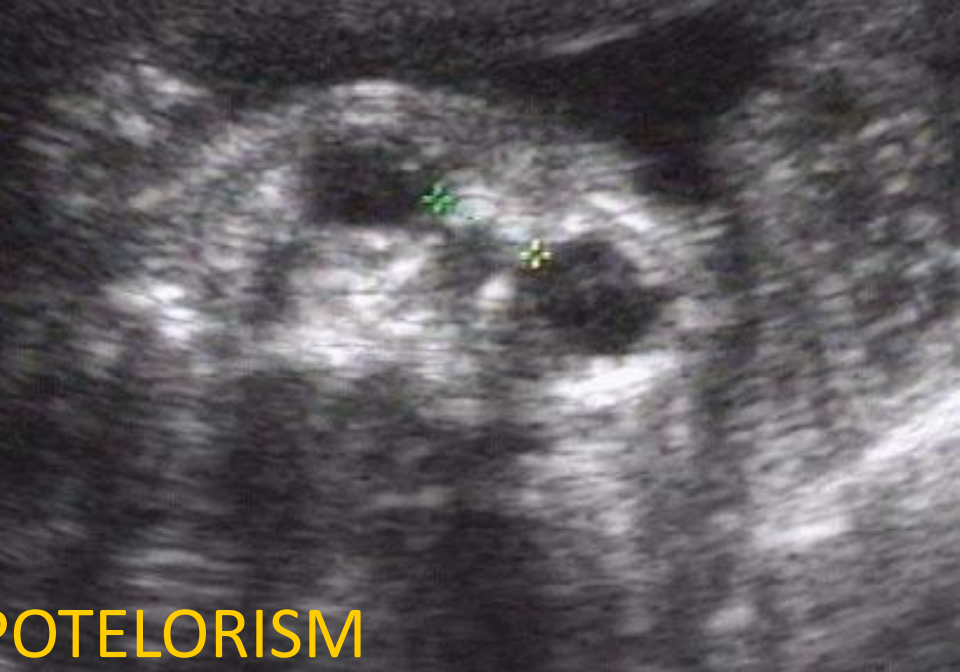

HYPOTELORISM

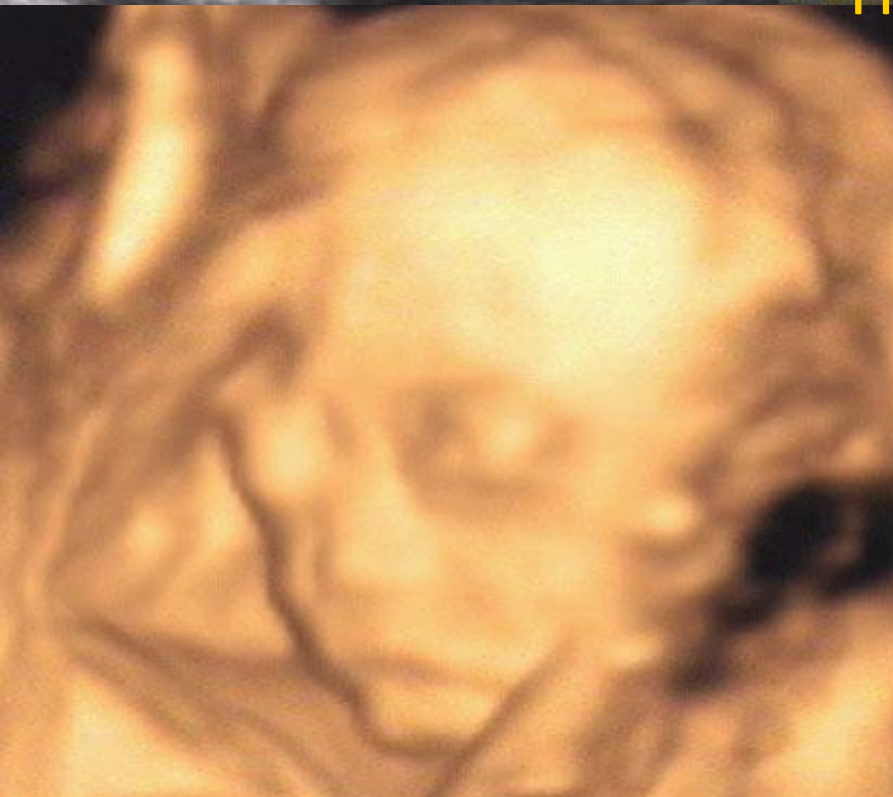

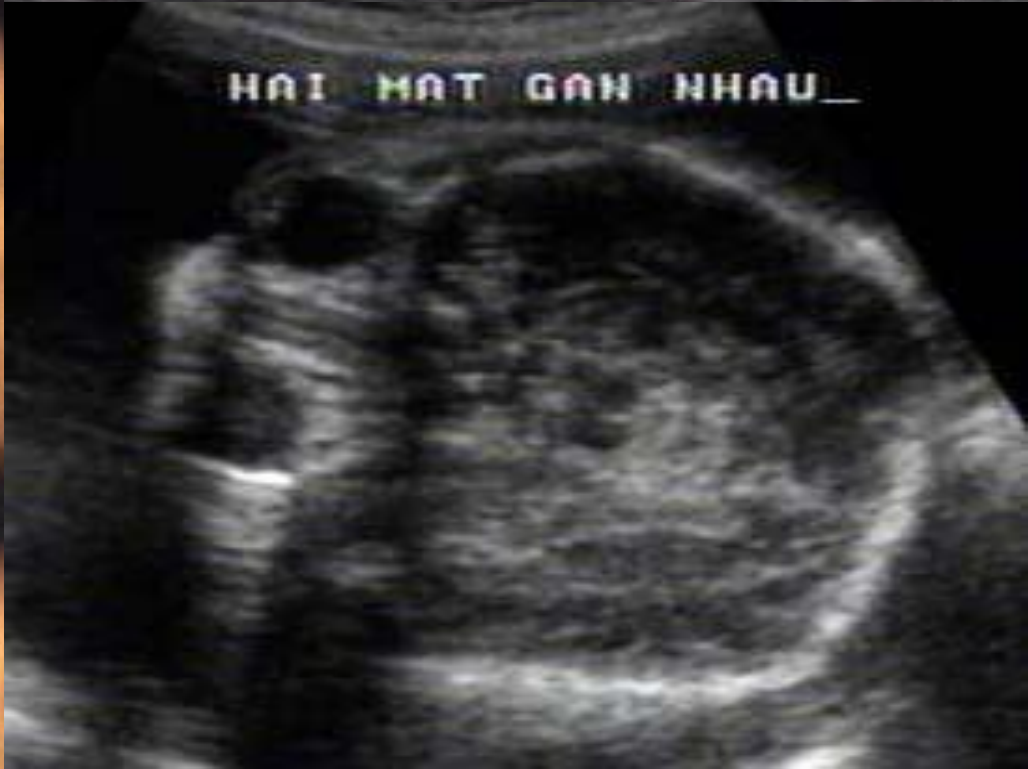

MẶT PHẪNG TRÁN - MẶT



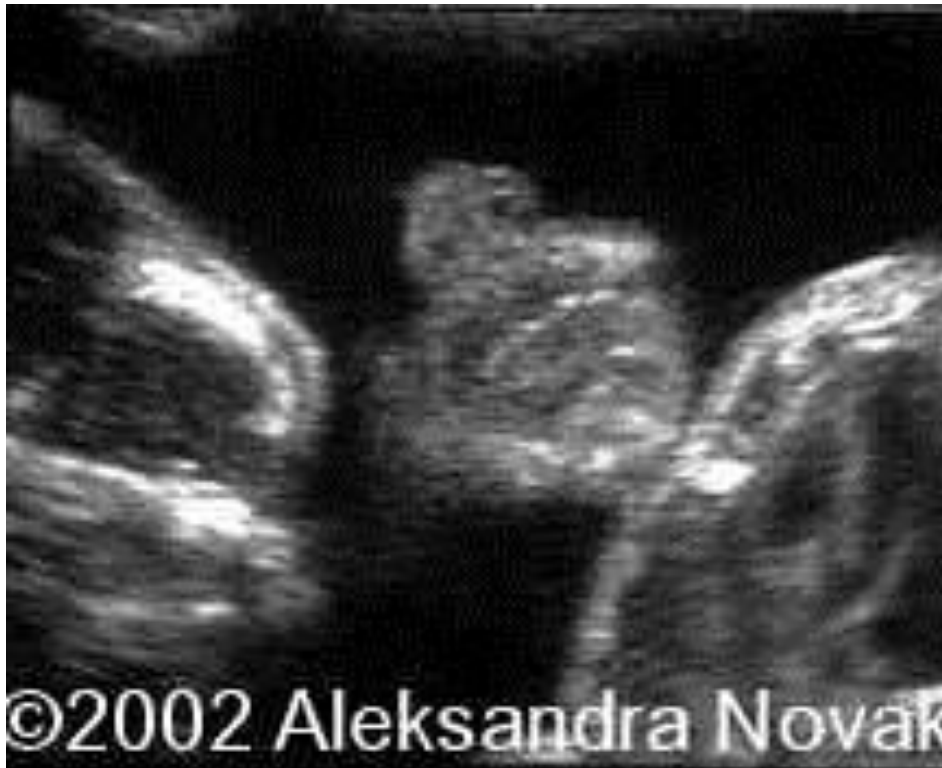

- Liên tục của môi trên & môi dưới
- Hình dạng lỗ mũi bình thường
- Cùng thấy đỉnh mũi và cằm

VÒM KHẨU CÁI CỨNG



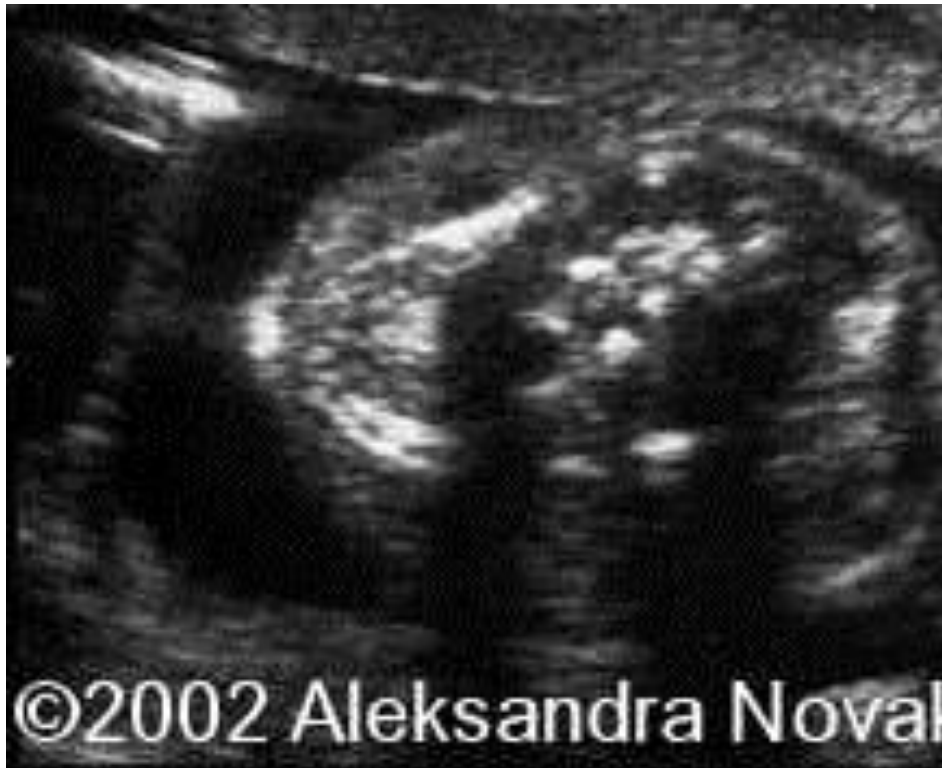

- Liên tục



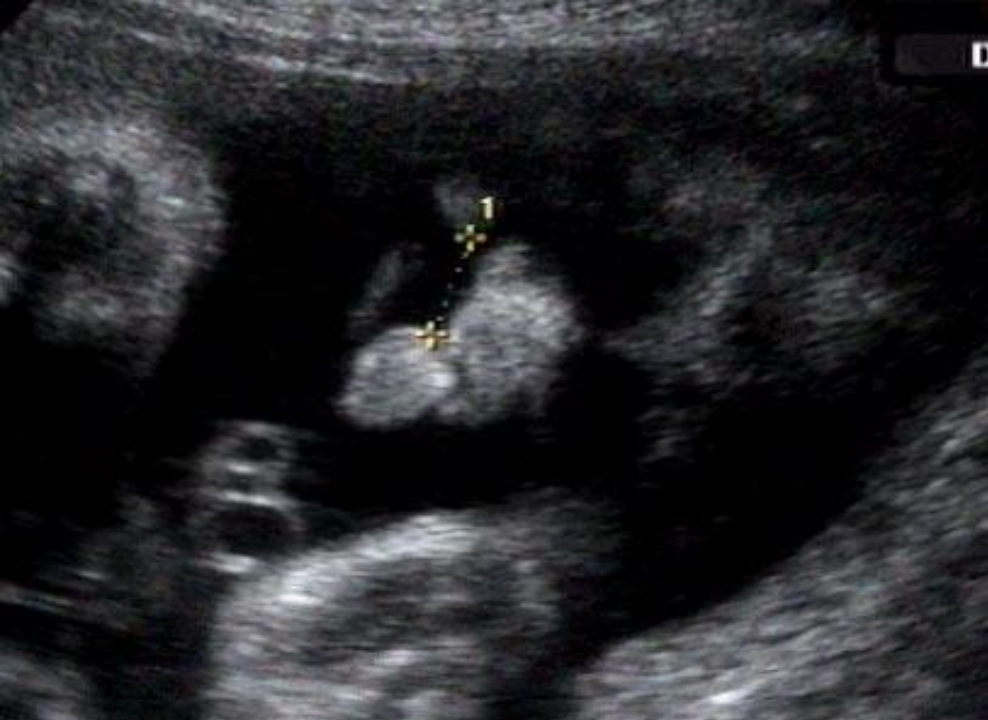

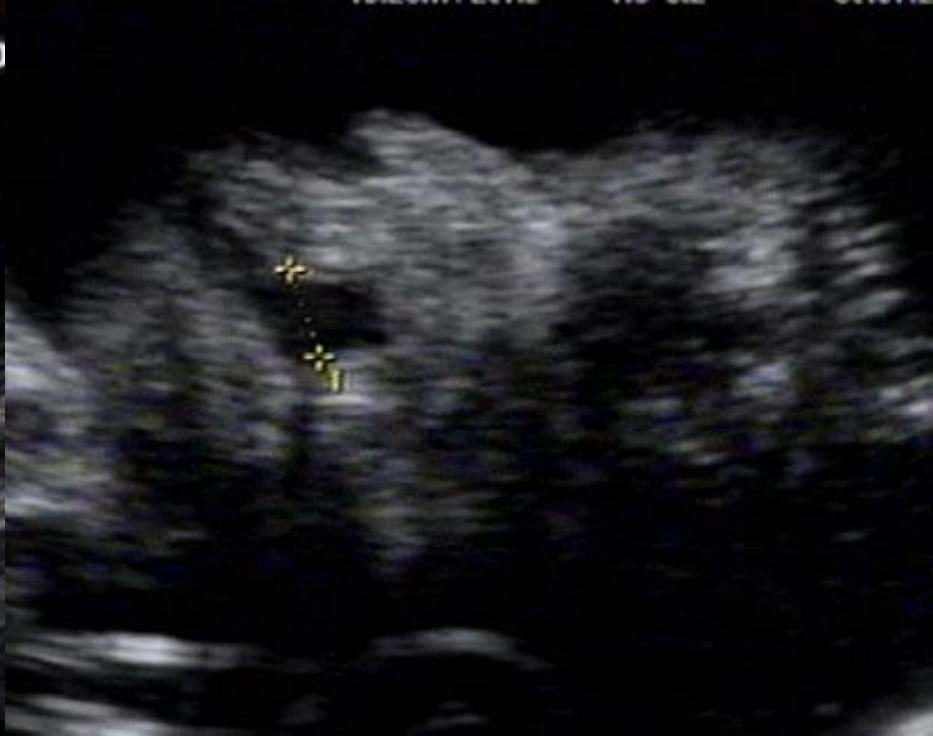

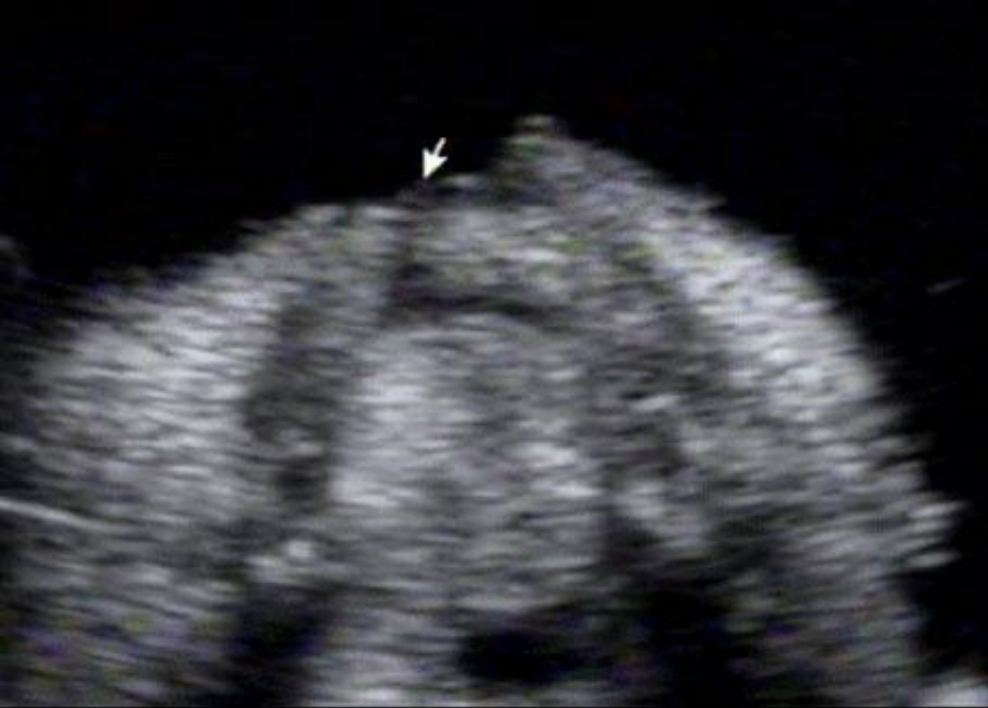

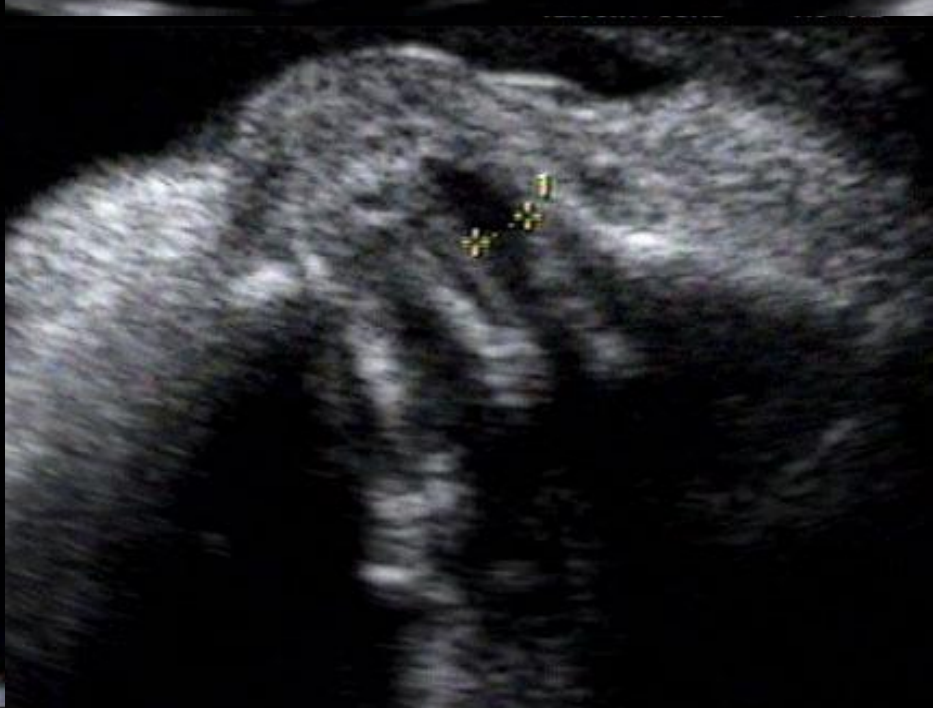

MẶT NHÌN NGHIÊNG



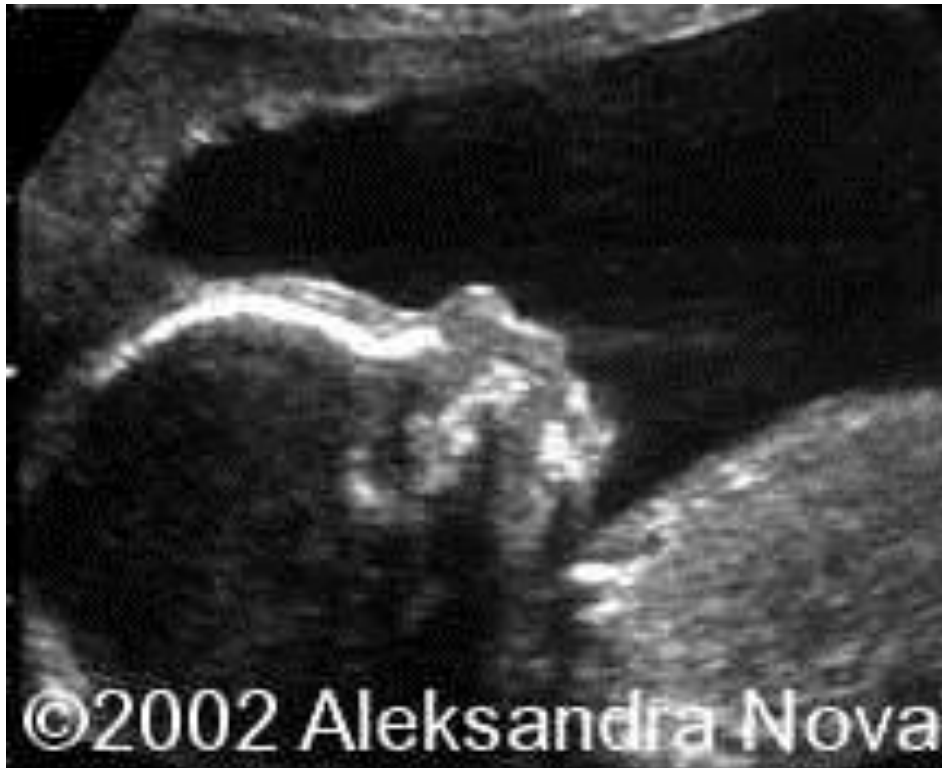

- Xương mũi
- Hình dạng & kích thước bình thường của cằm, mũi, trán

MICROGNATHIA



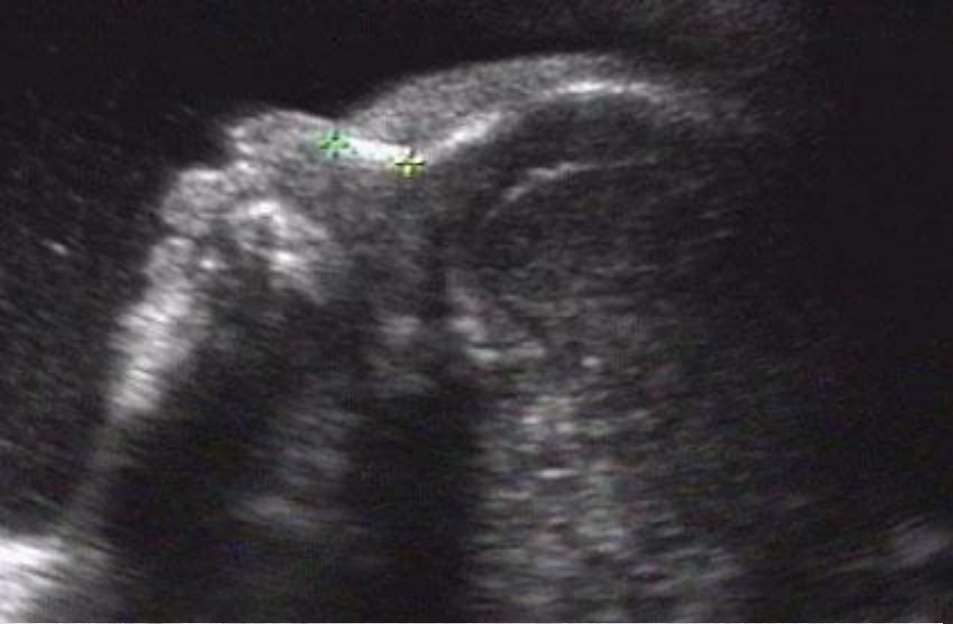

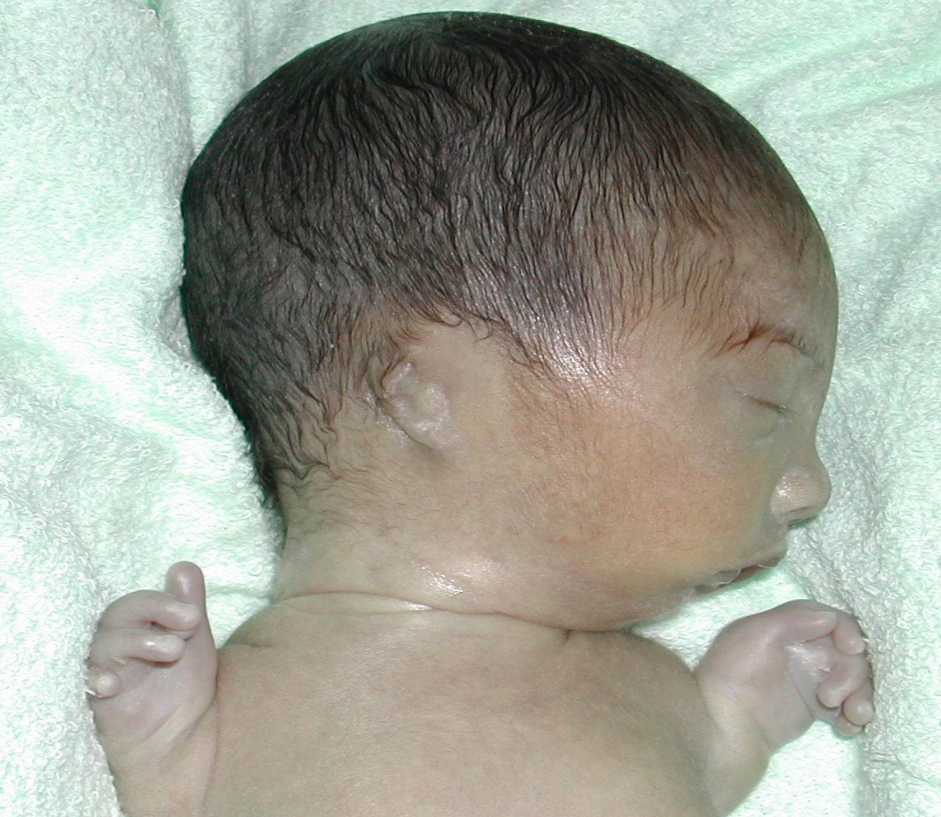

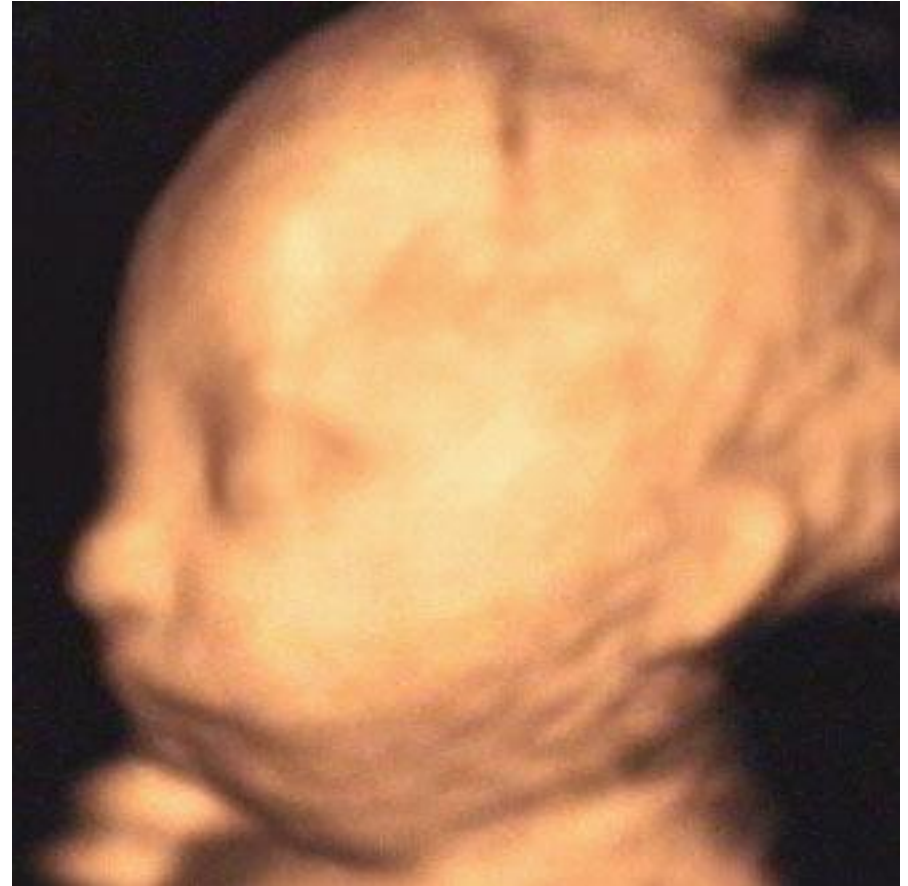

RETROGNATHIA



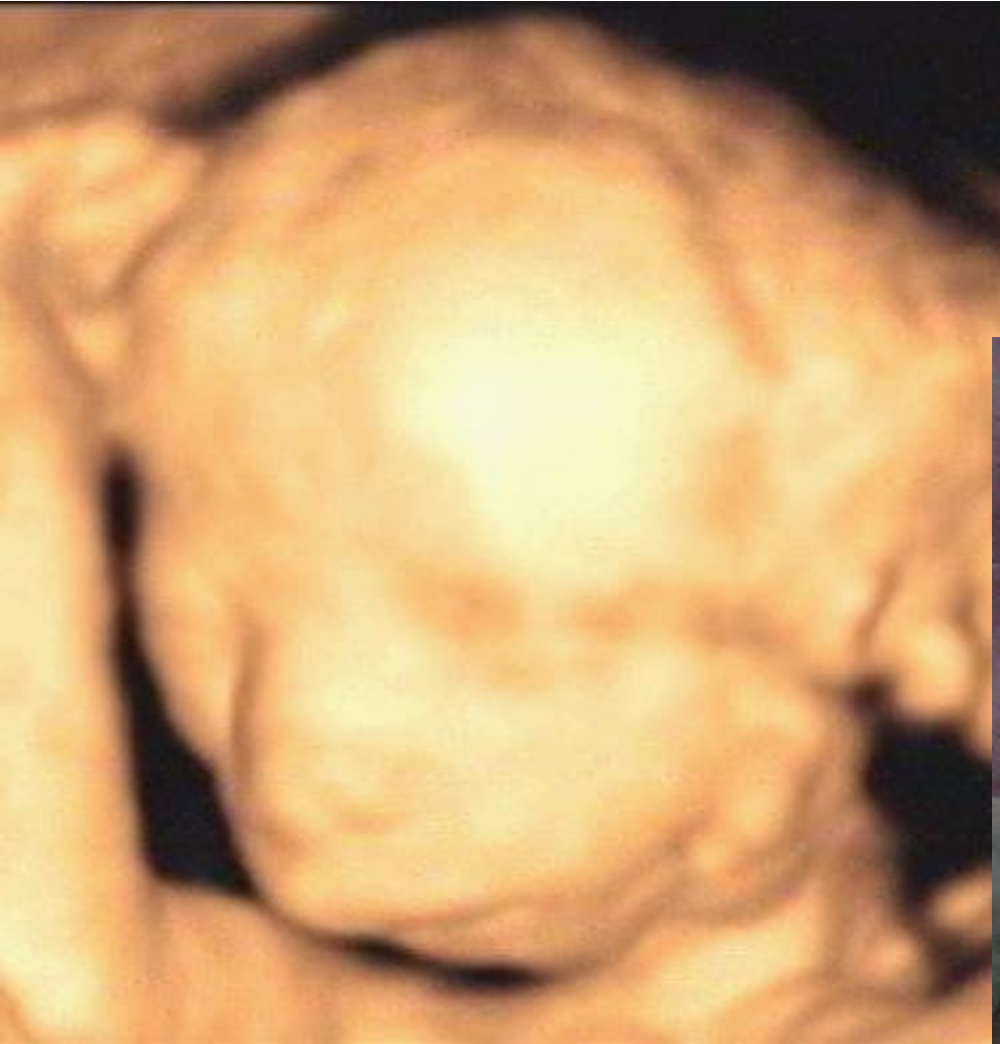

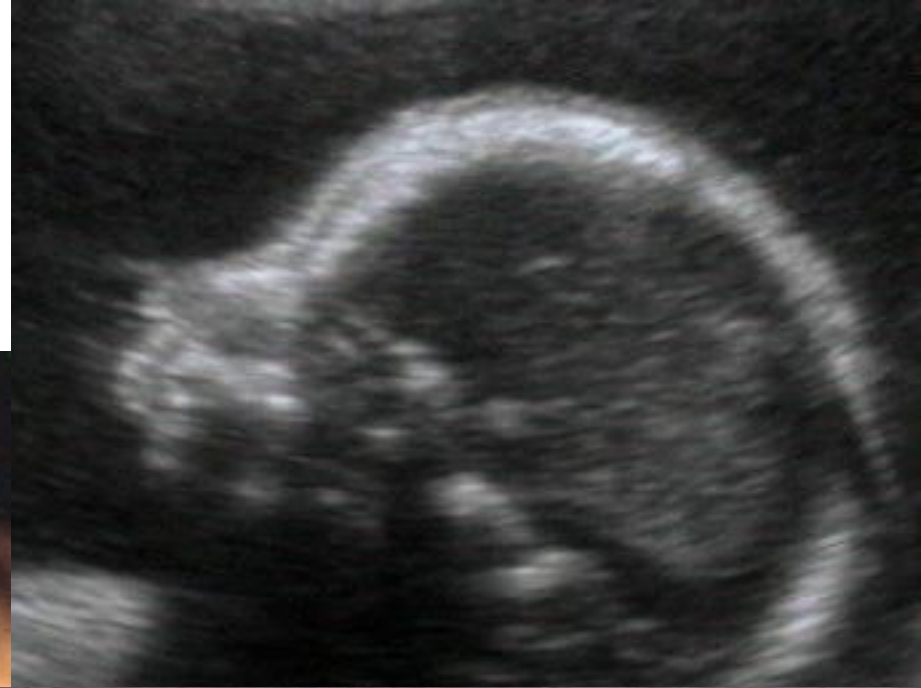

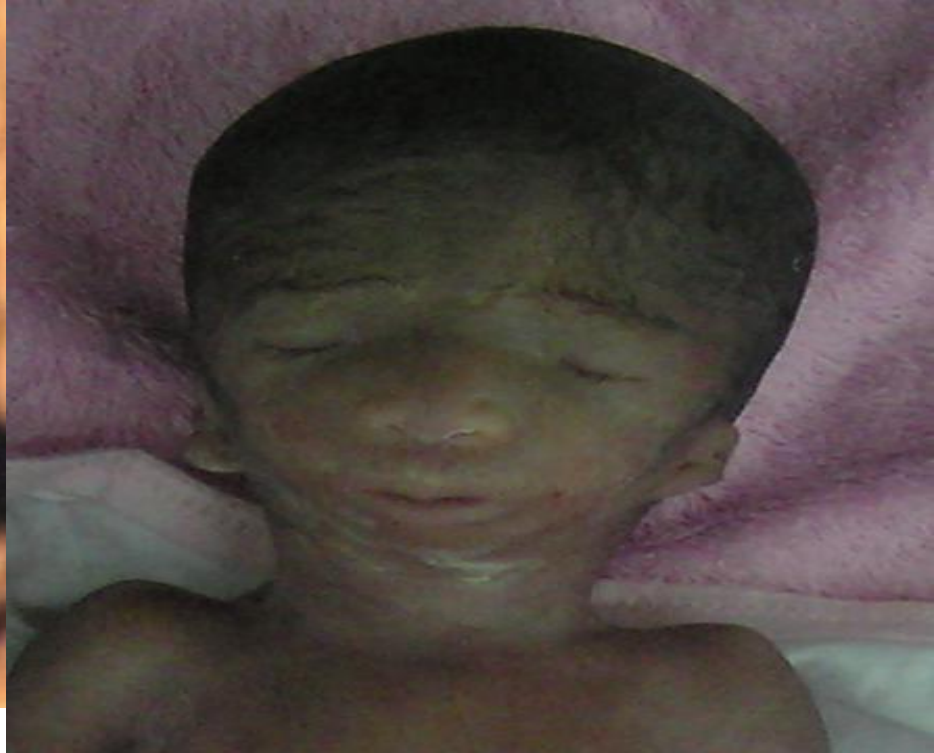

CỔ



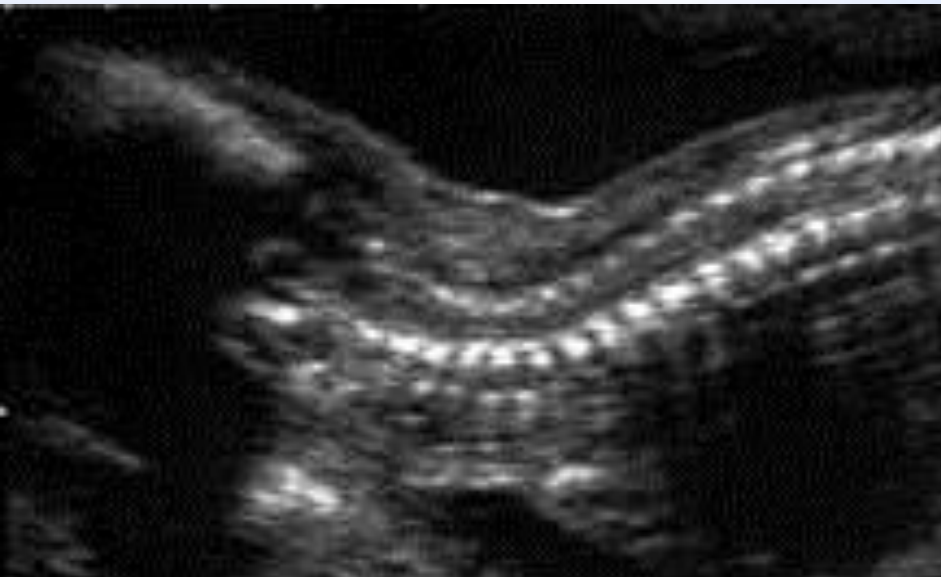

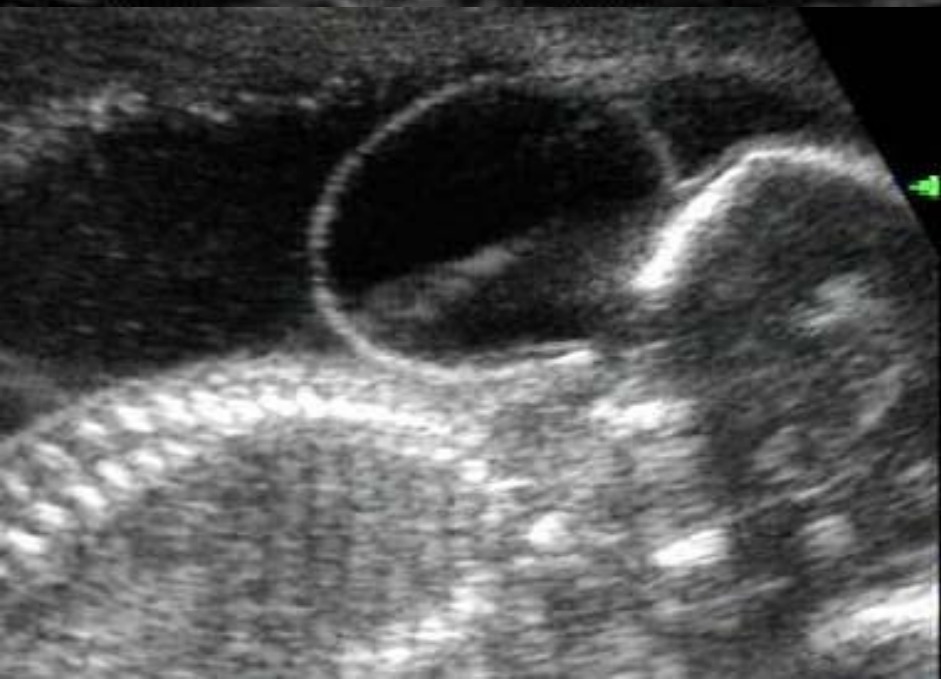

- Liên tục cột sống cổ và da

NGỰC



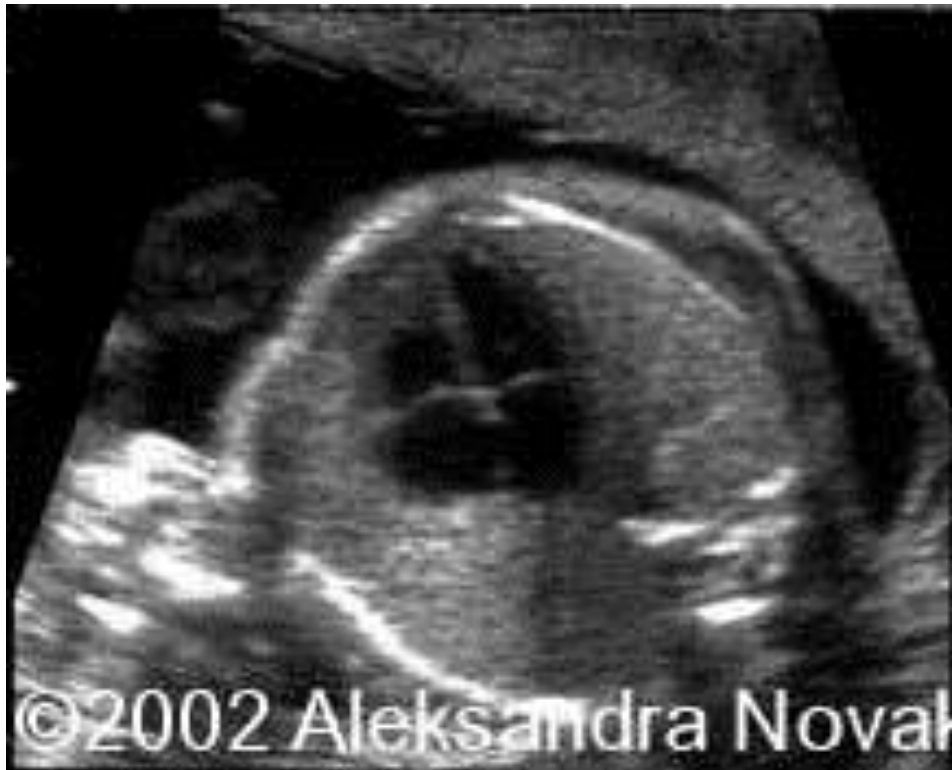

- Phổi mật độ bình thường, đồng nhất
- Đỉnh tim hướng về trước & trái
- 2 tâm thất bằng nhau, 2 tâm nhĩ bằng nhau



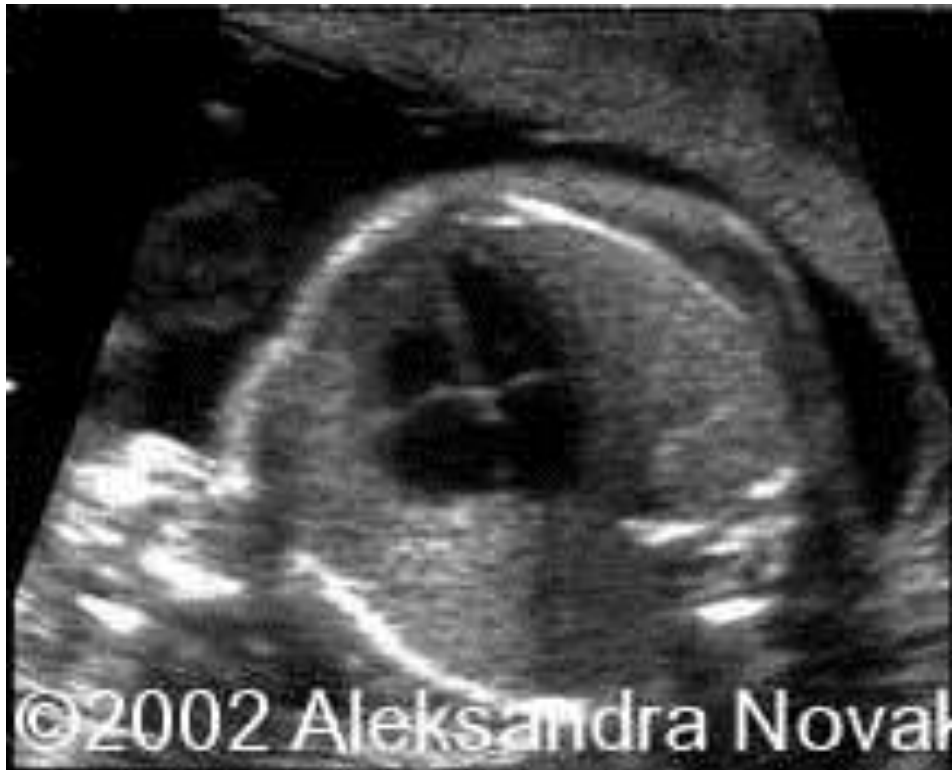

- Liên tục vách gian thất
- Liên tục vách gian nhĩ

TIM – ĐƯỜNG THOÁT THẤT TRÁI



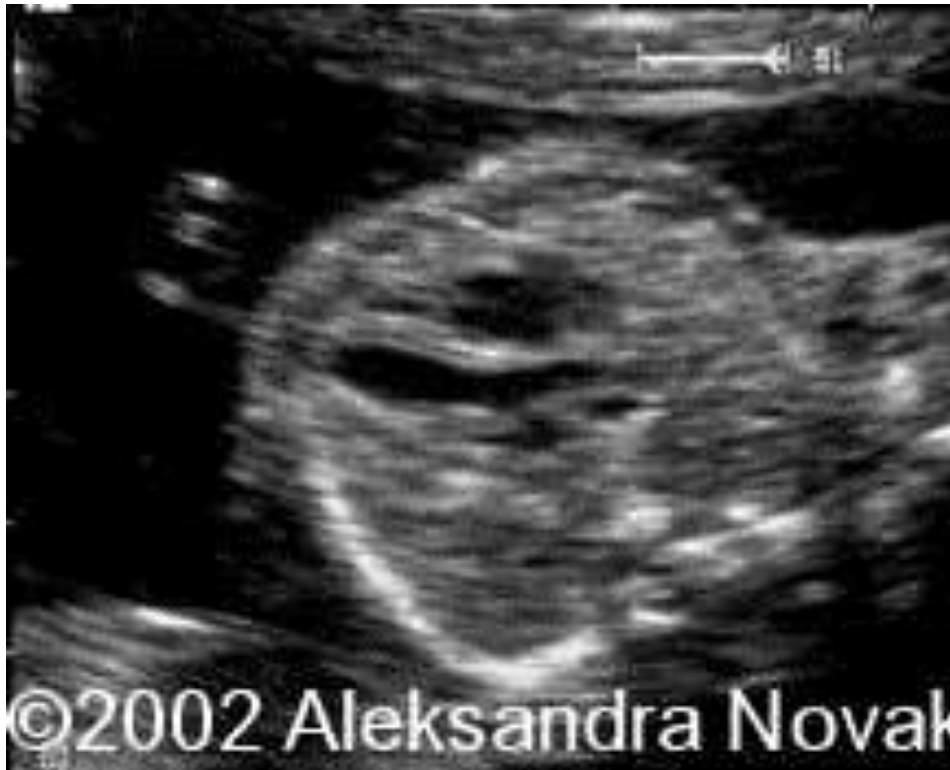

- Liên tục vách gian thất và thành trước ĐMC

TIM – MẠCH MÁU LỚN



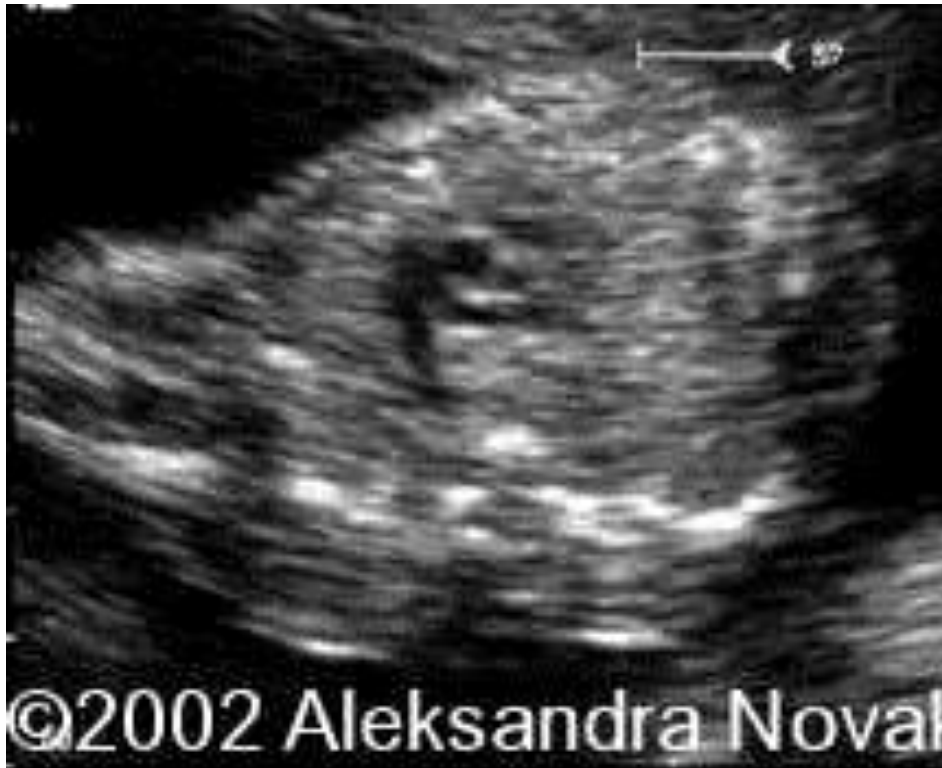

- Cắt dọc ĐM phổi
- Cắt ngang ĐMC

TIM – CẮT DỌC CUNG ĐMC



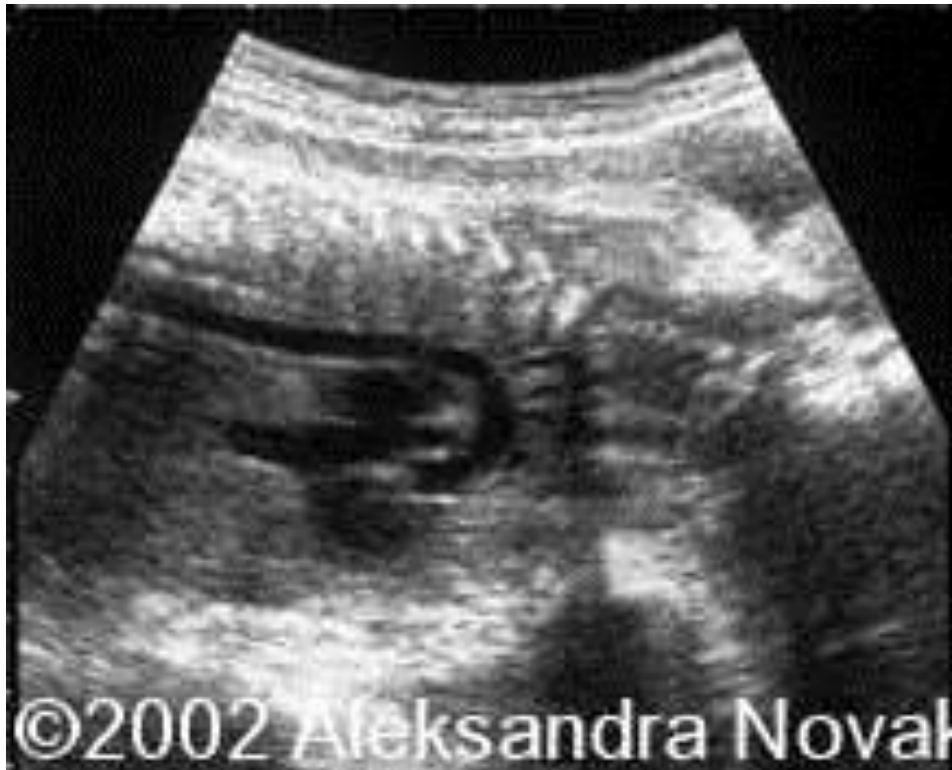

- Cung ĐMC với các nhánh *thân cánh tay đầu, đm cảnh chung, đm dưới đòn*

MẶT CẮT DỌC NGỰC VÀ BỤNG



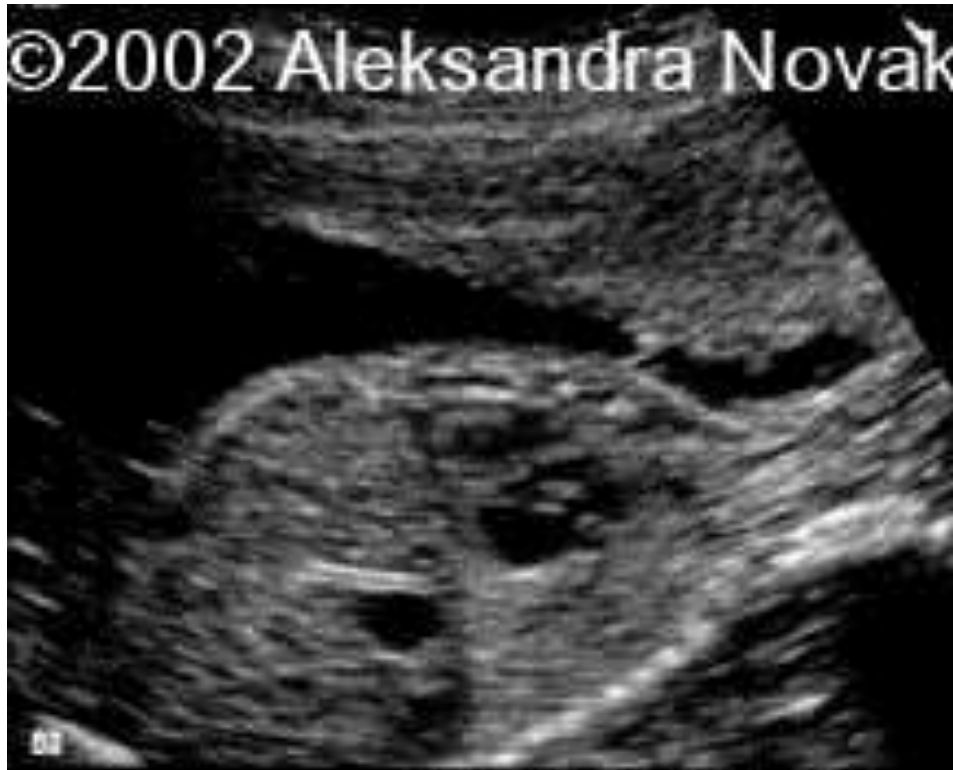

- Vòm hoành phân cách hoàn toàn ngực & bụng
- Dạ dày nằm hoàn toàn trong bụng
- Kích thước ngực bình thường so với bụng

BỤNG – ĐO CHU VI BỤNG



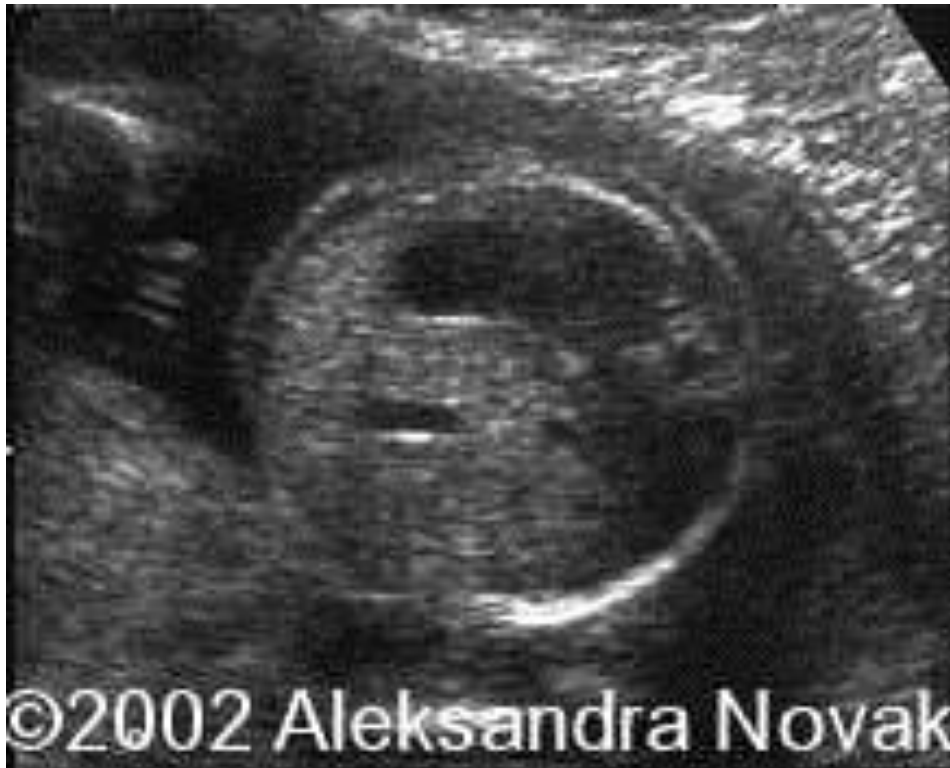

- Liên tục của x.sườn
- Dạ dày bên trái, kích thước & hình dạng bình thường
- Đo chu vi bụng



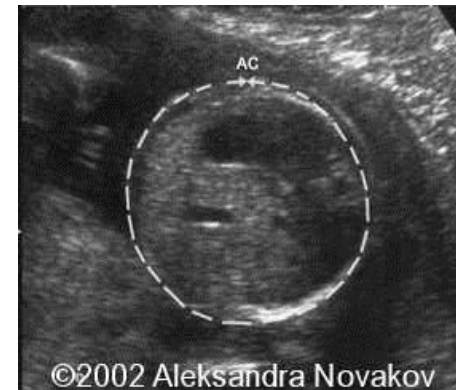

BỤNG – NƠI CẮM DÂY RỐN



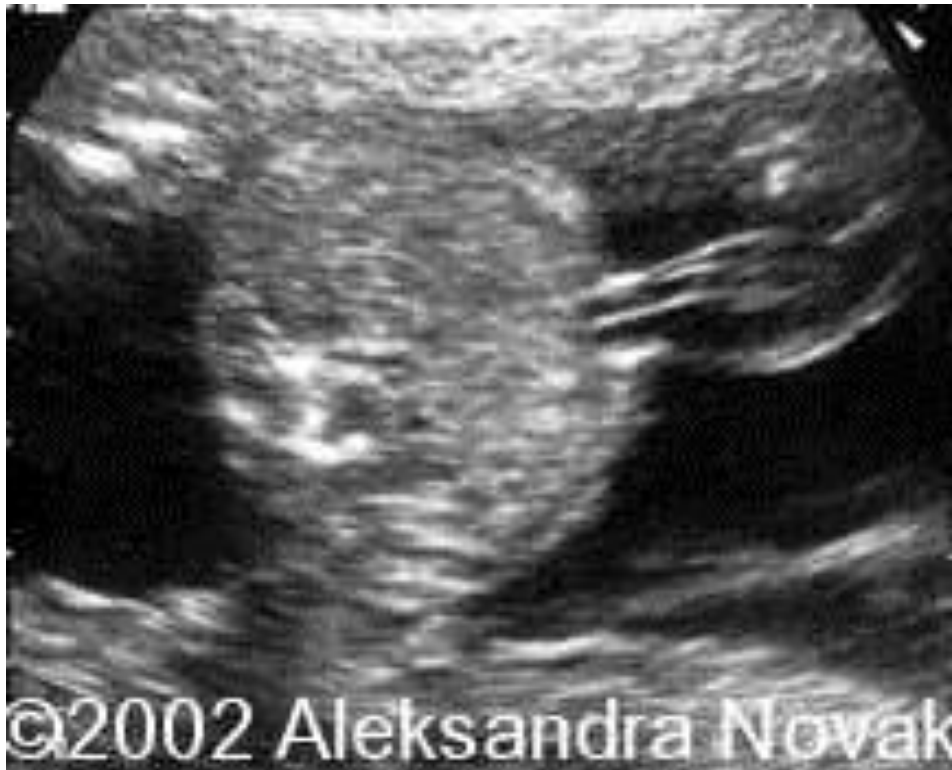

- Liên tục thành bụng
- Nơi cắm dây rốn bình thường



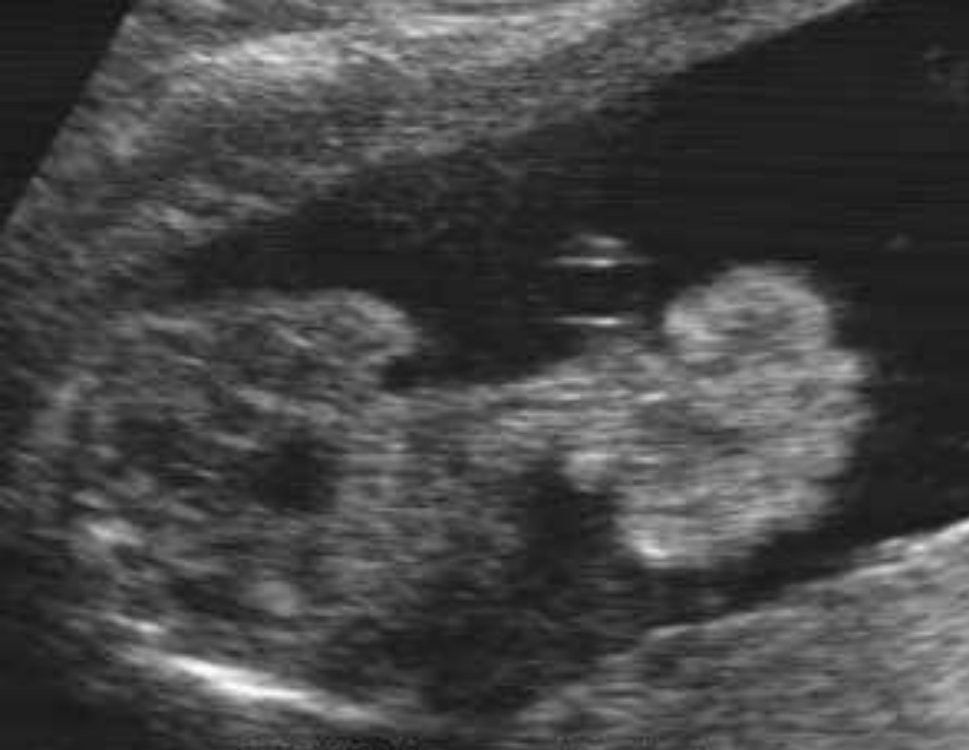

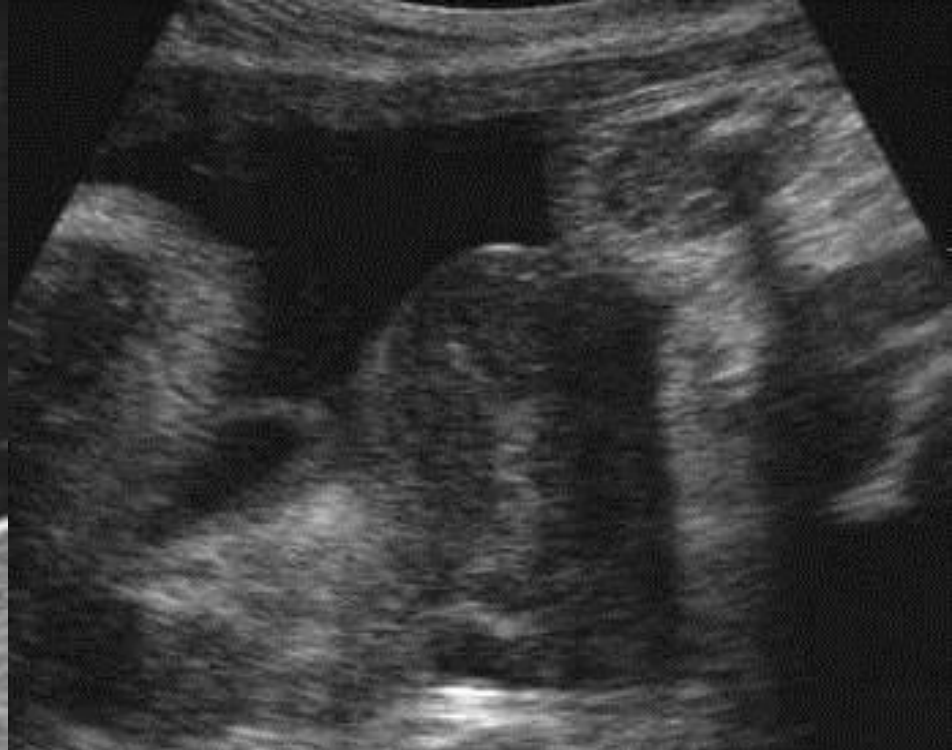

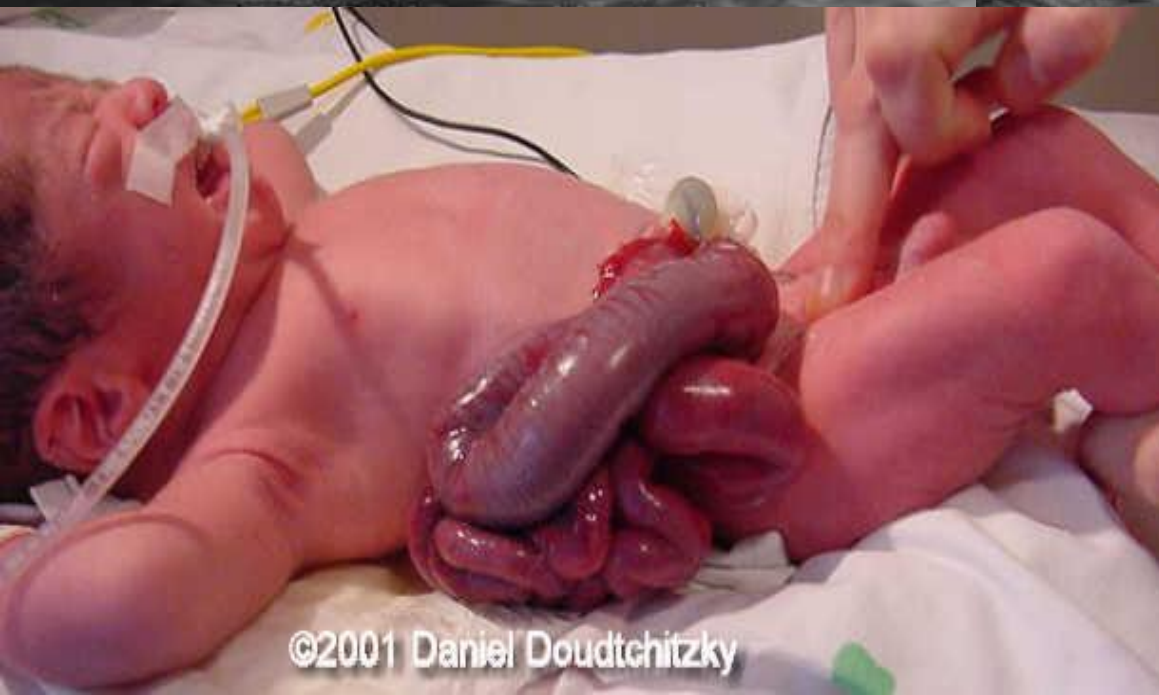

©2001 Daniel Doudtchitzky

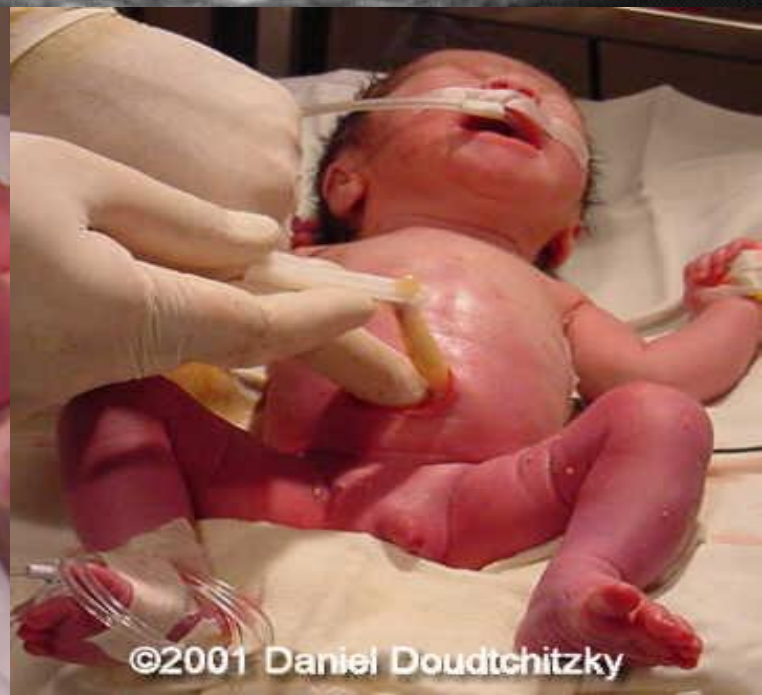

©2001 Daniel Doudtchitzky



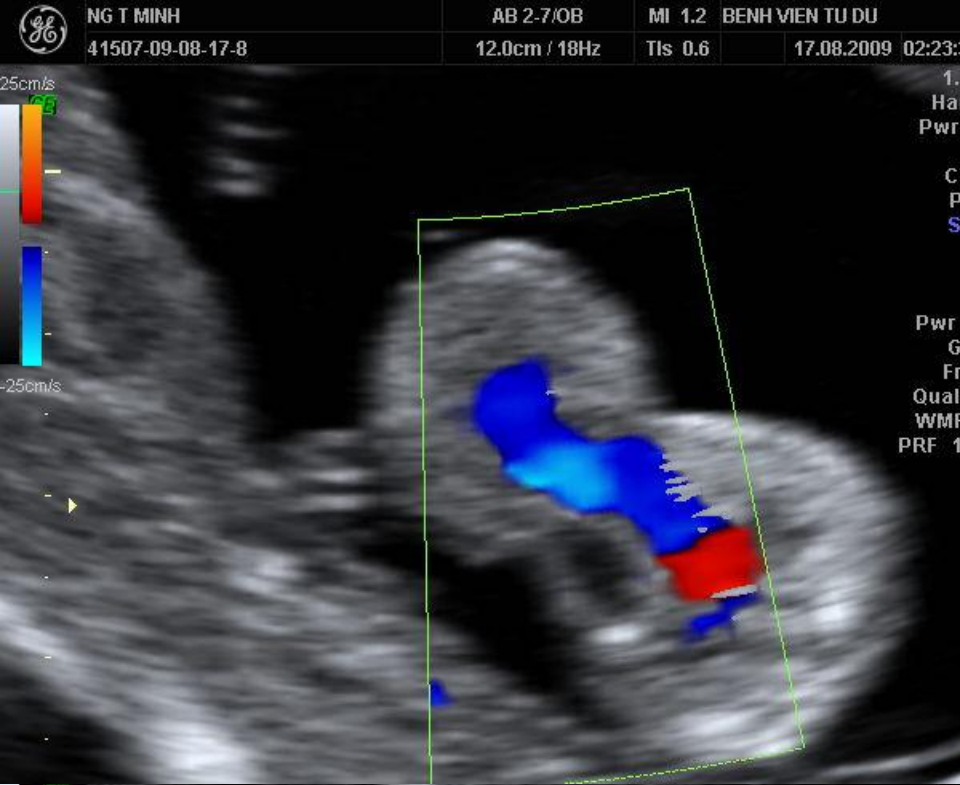

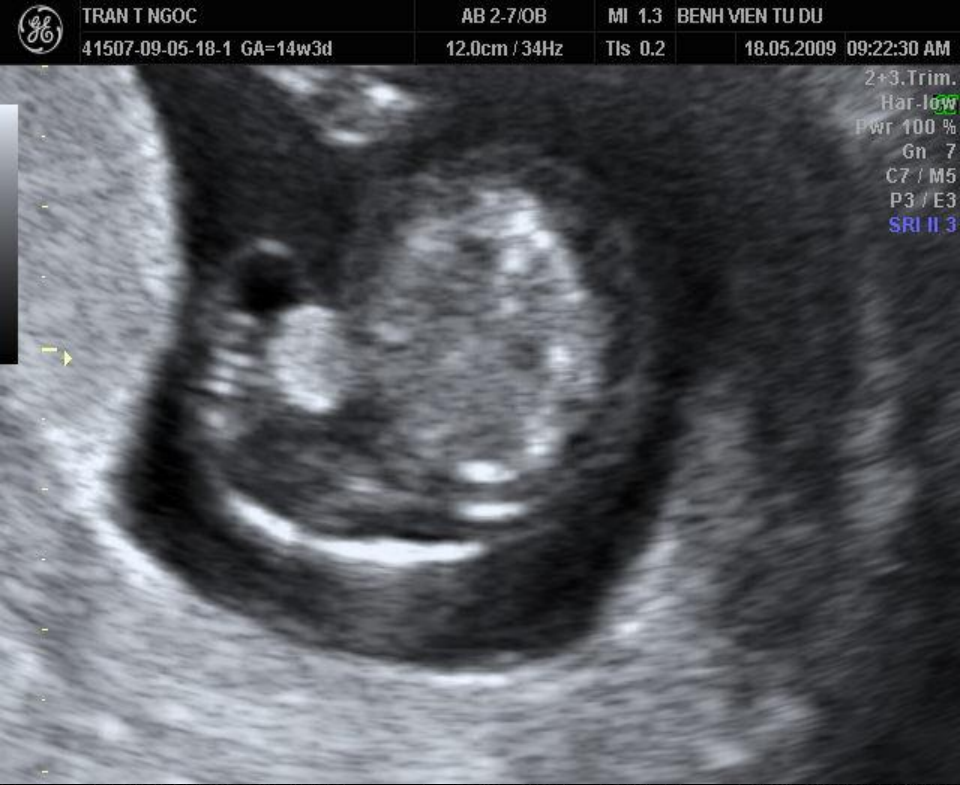

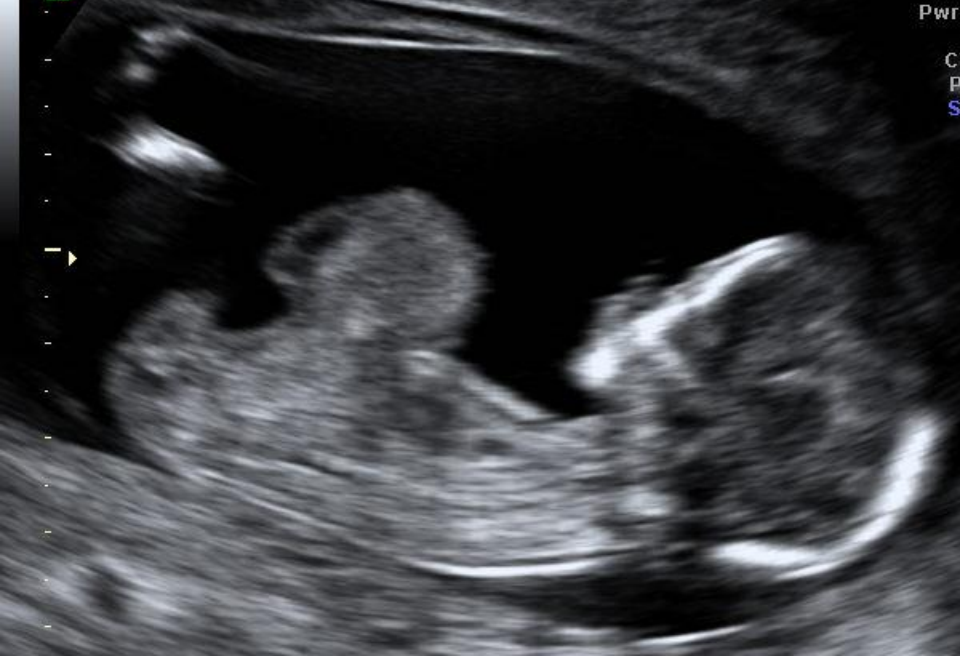

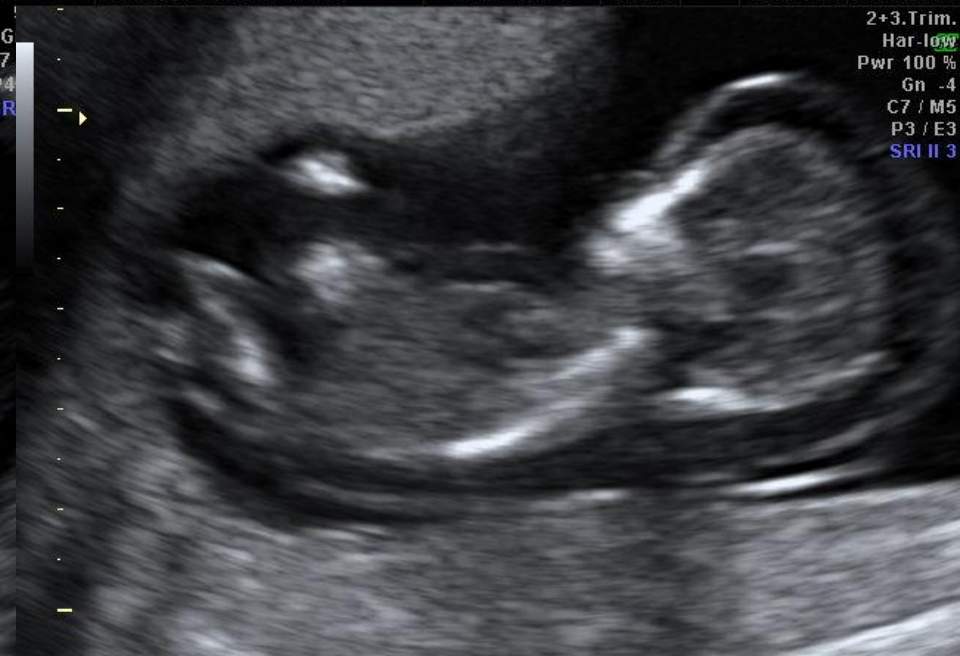

OMPHALOCELE





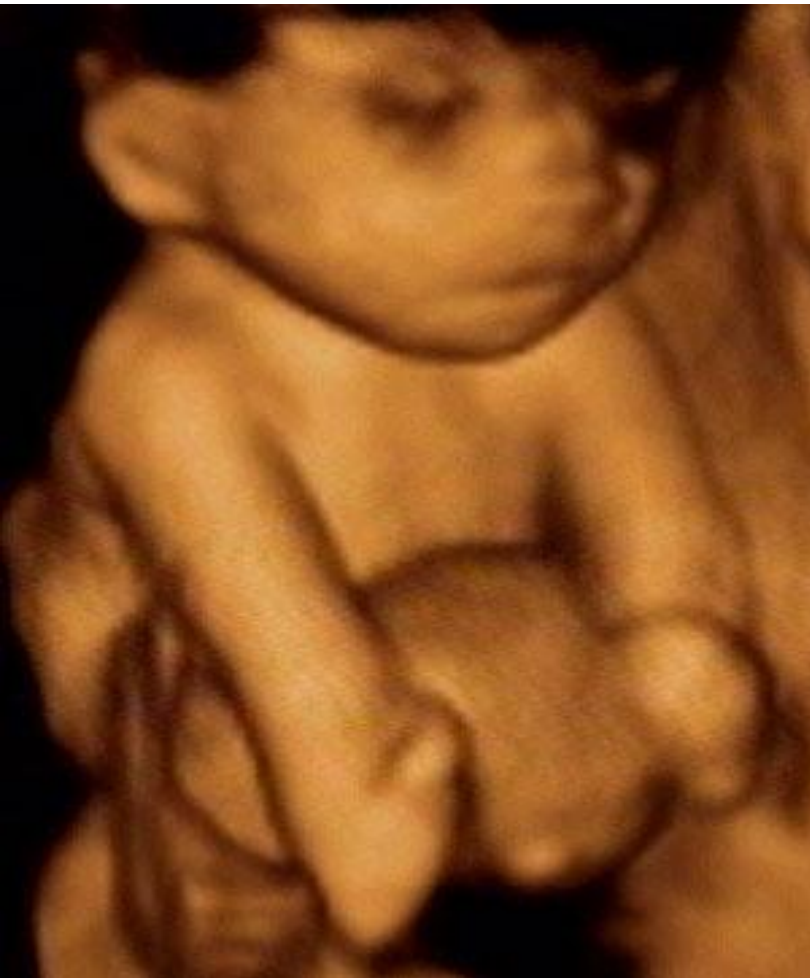

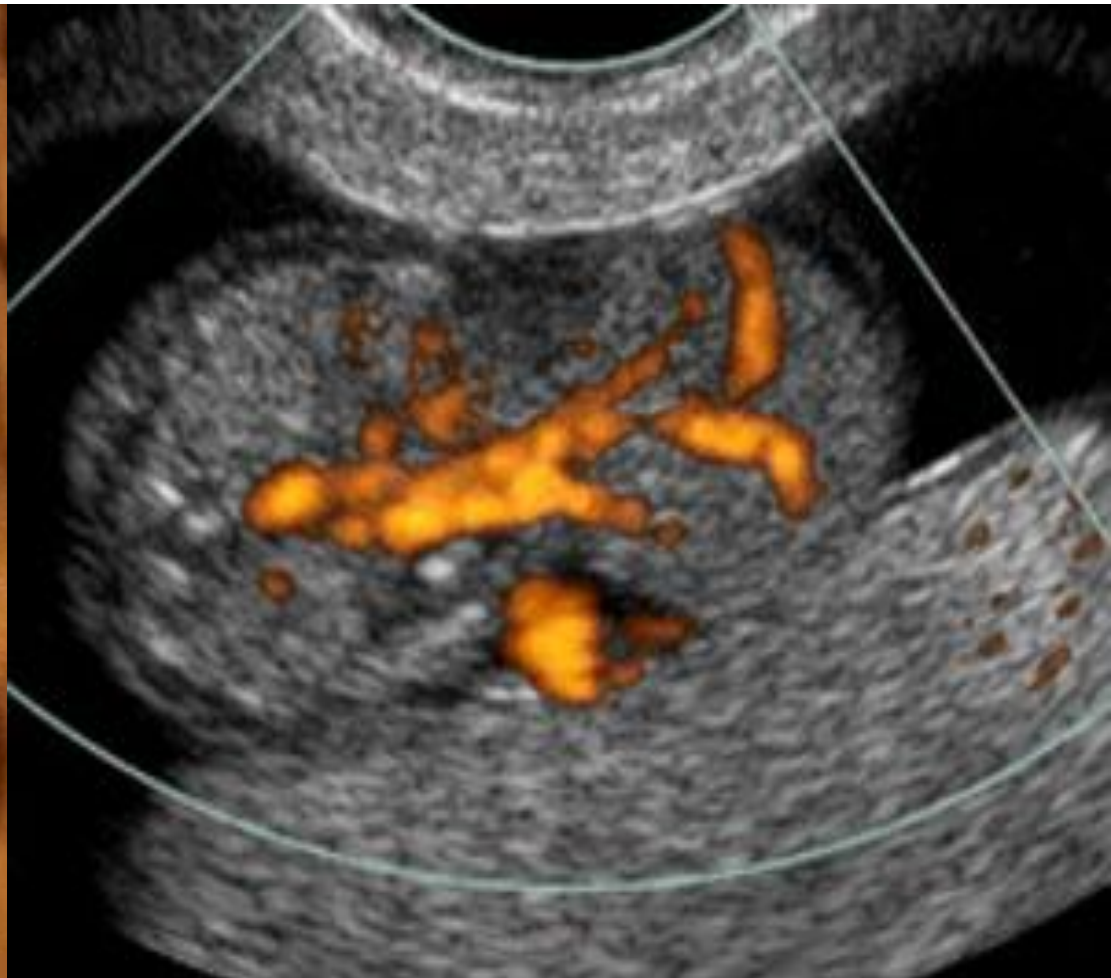

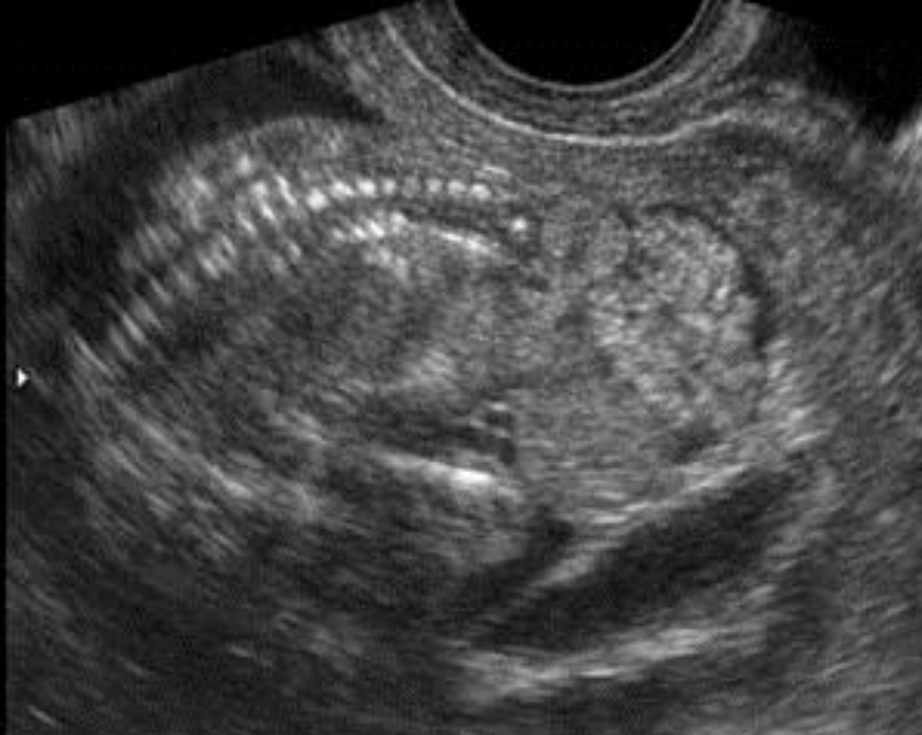

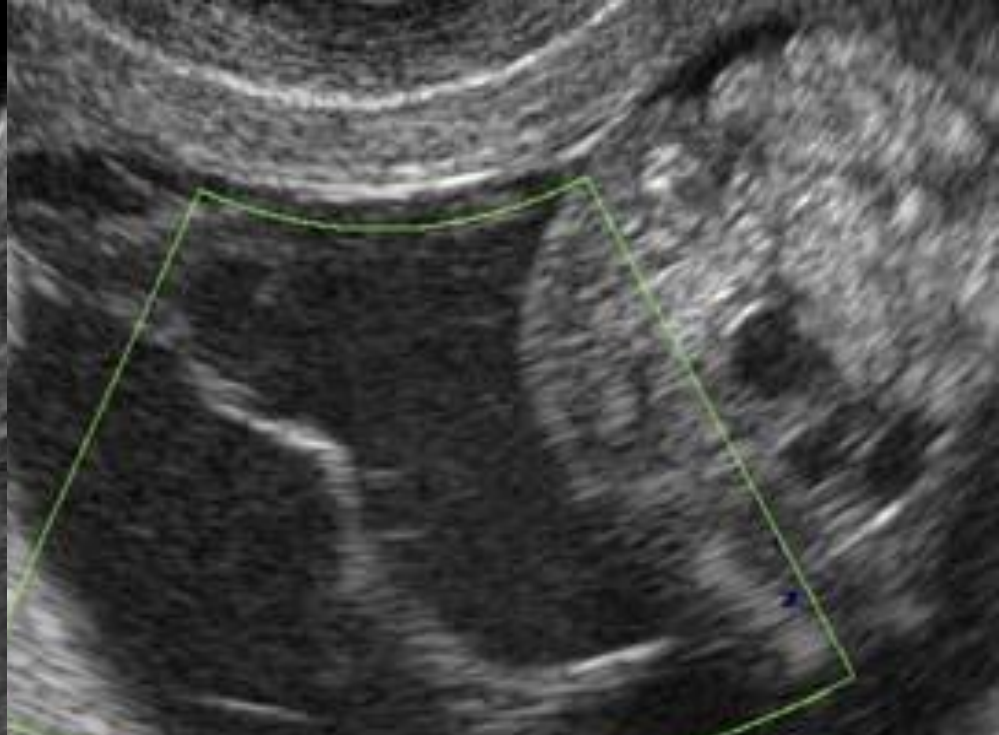

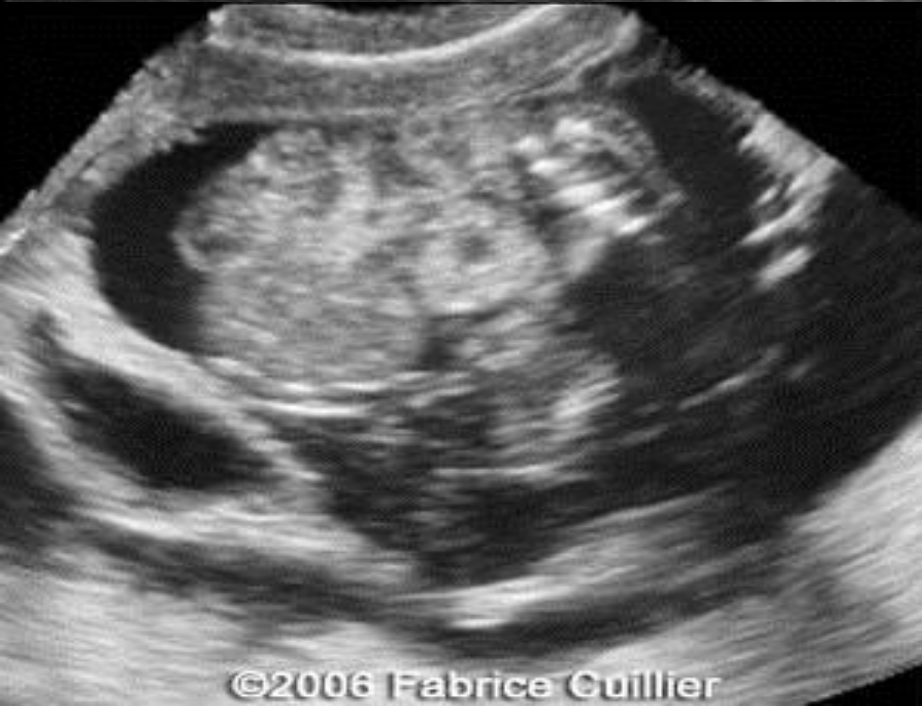

©2006 Fabrice Guillier



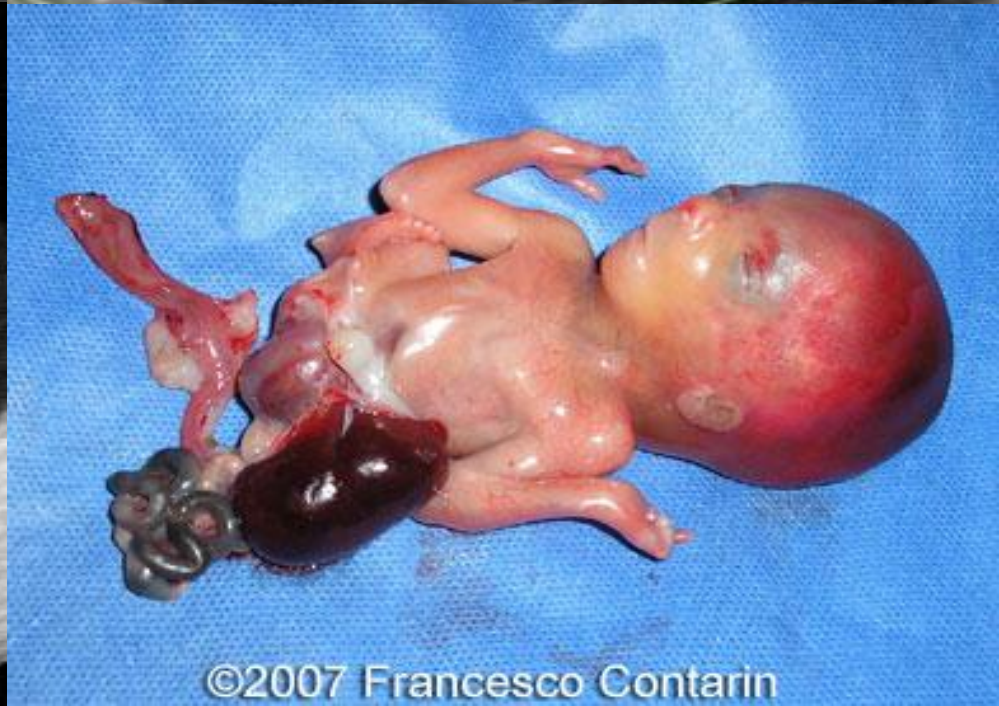

©2007 Francesco Contarin



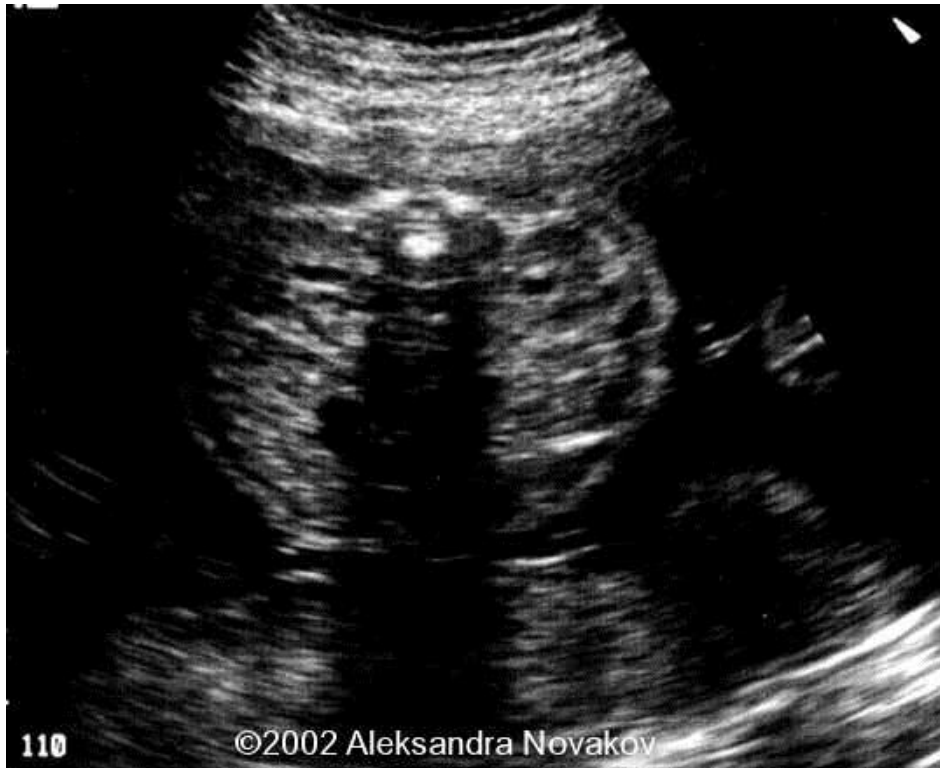

- Nhu mô phản âm bình thường
- ĐK trước sau bể thận $\leq 5\text{mm}$

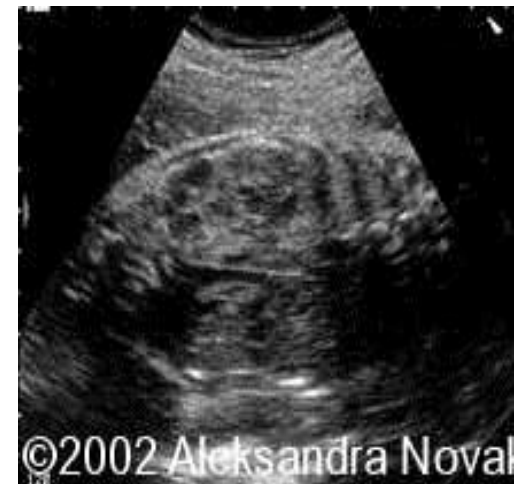

BÀNG QUANG



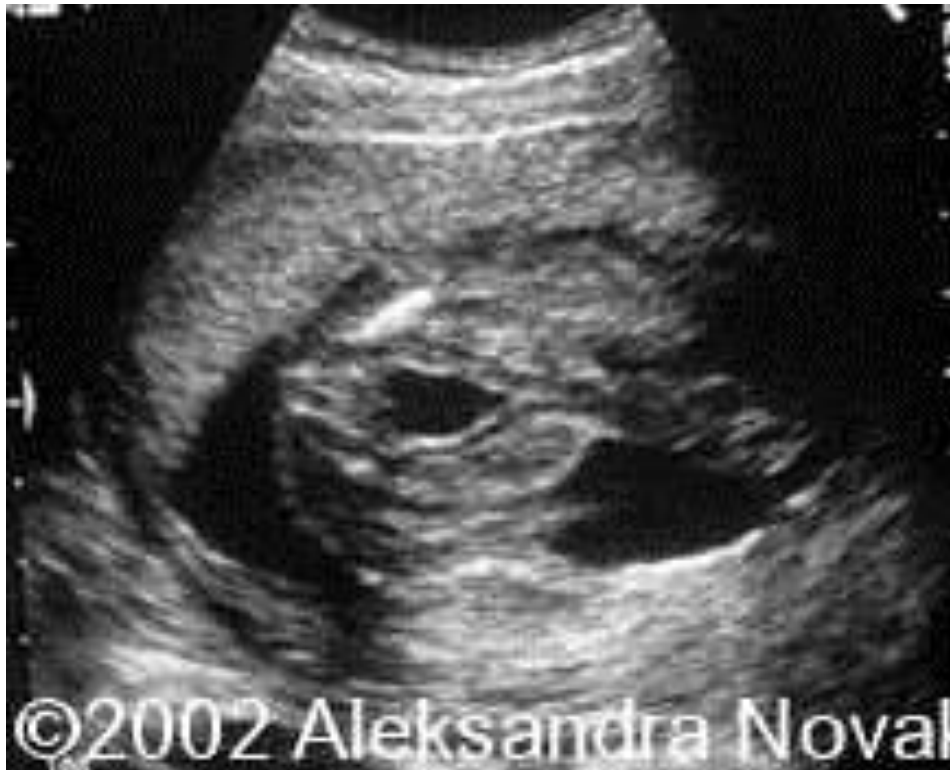

- Hình dạng & kích thước bình thường





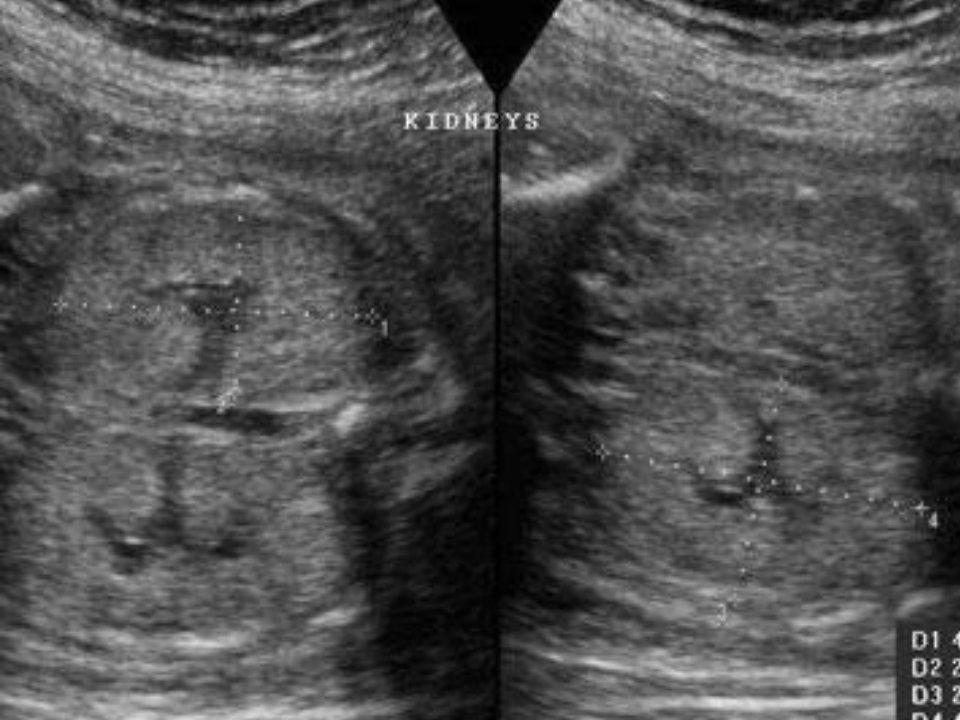

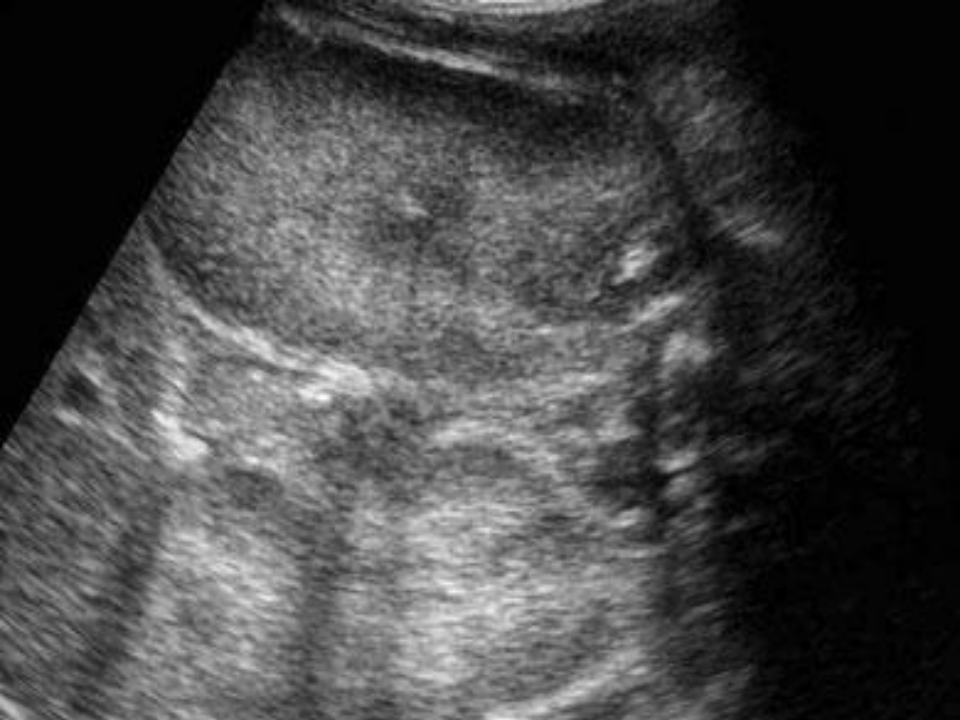

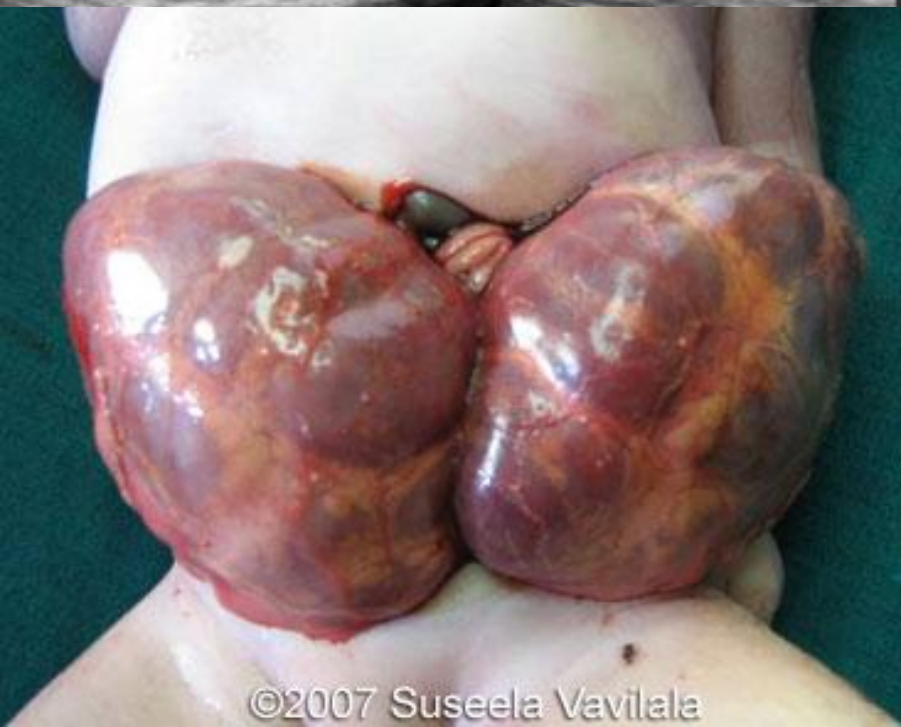

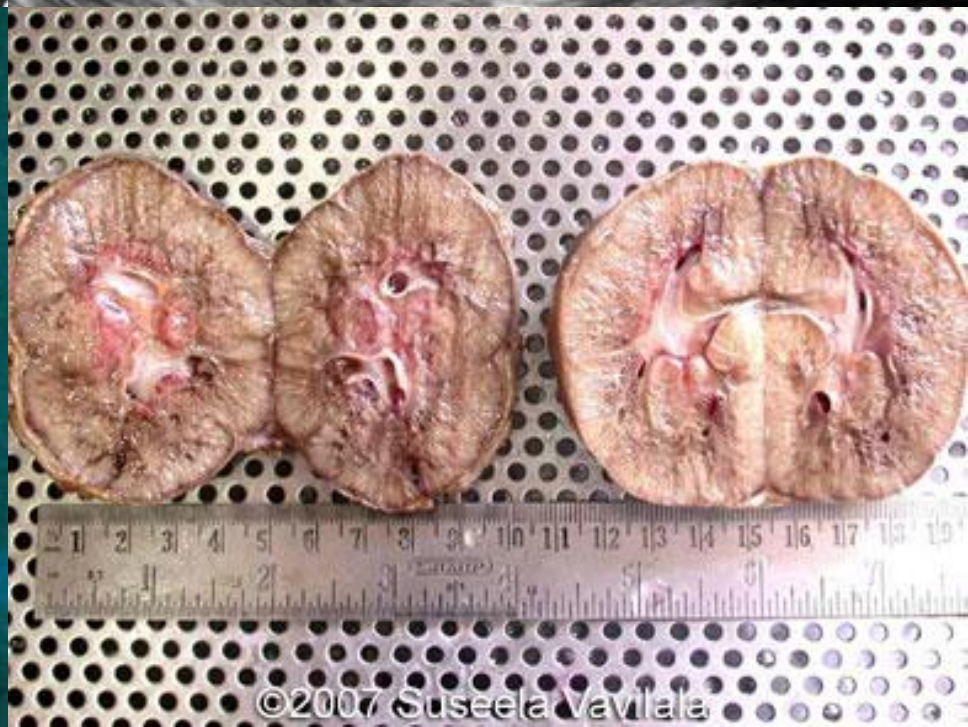

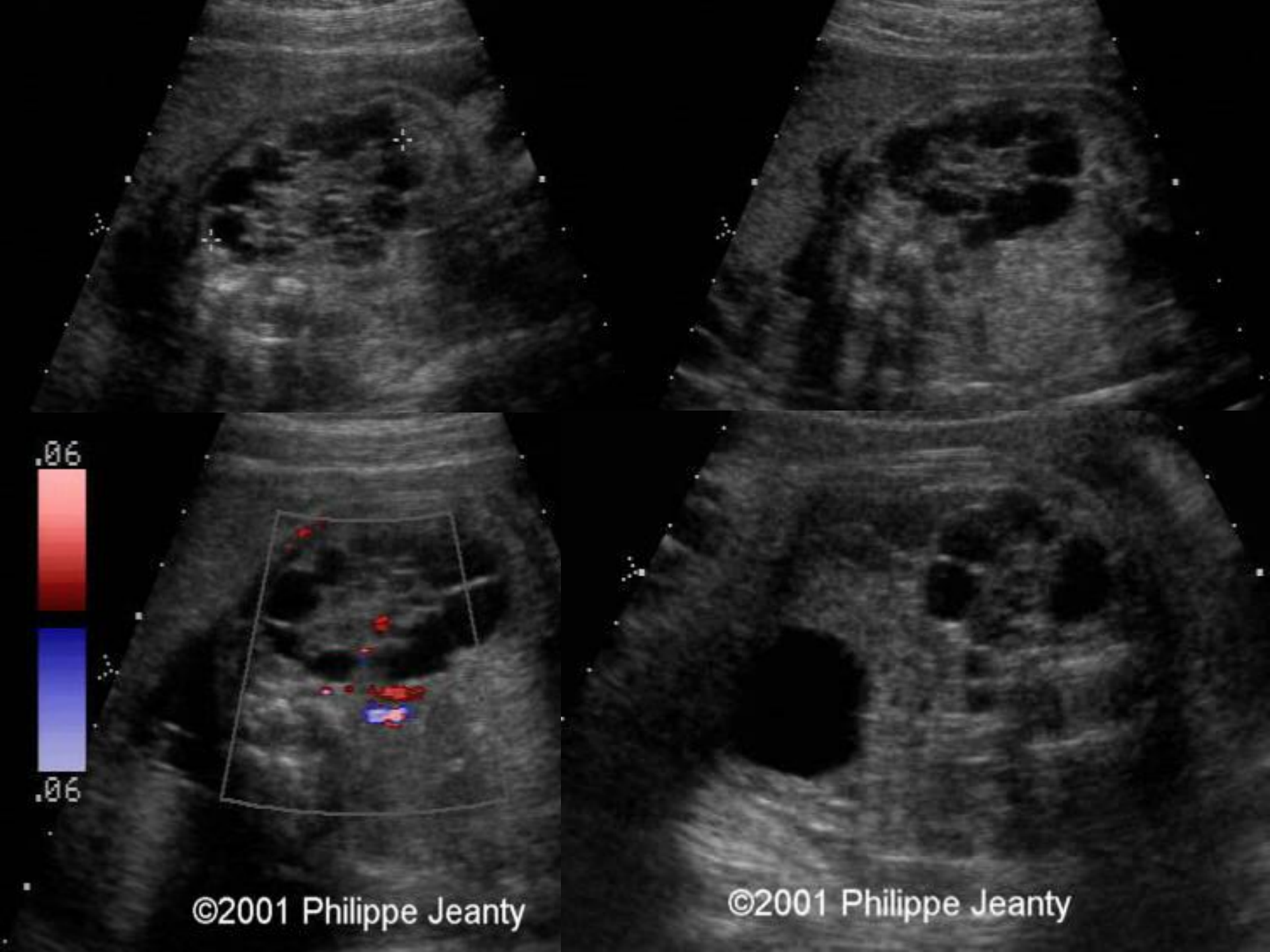

©2001 Philippe Jeanty

©2001 Philippe Jeanty



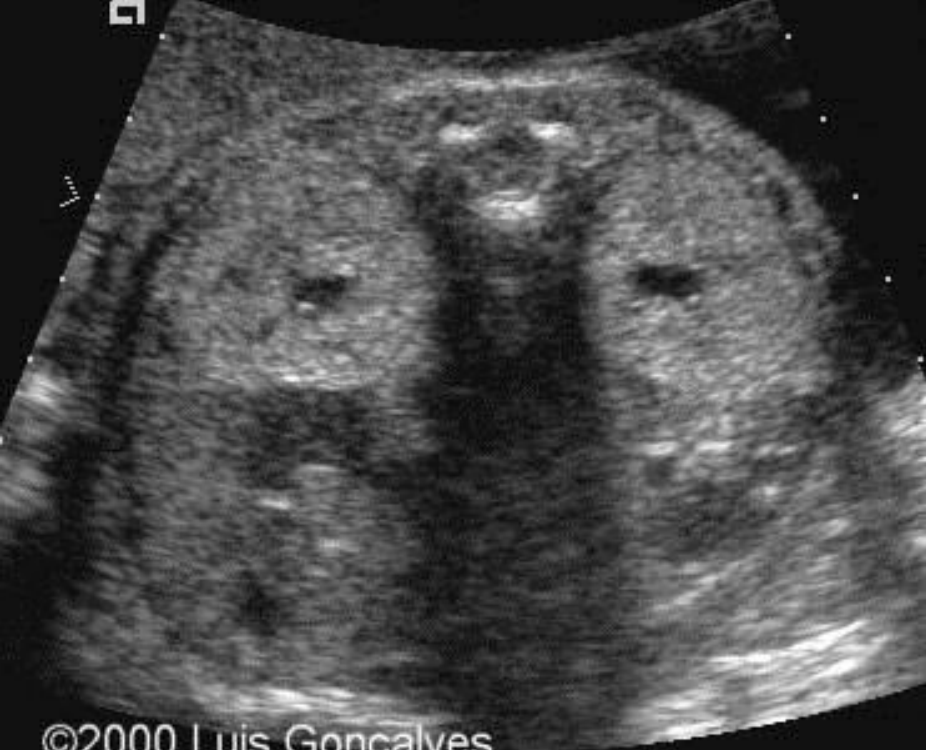

©2000 Luis Goncalves

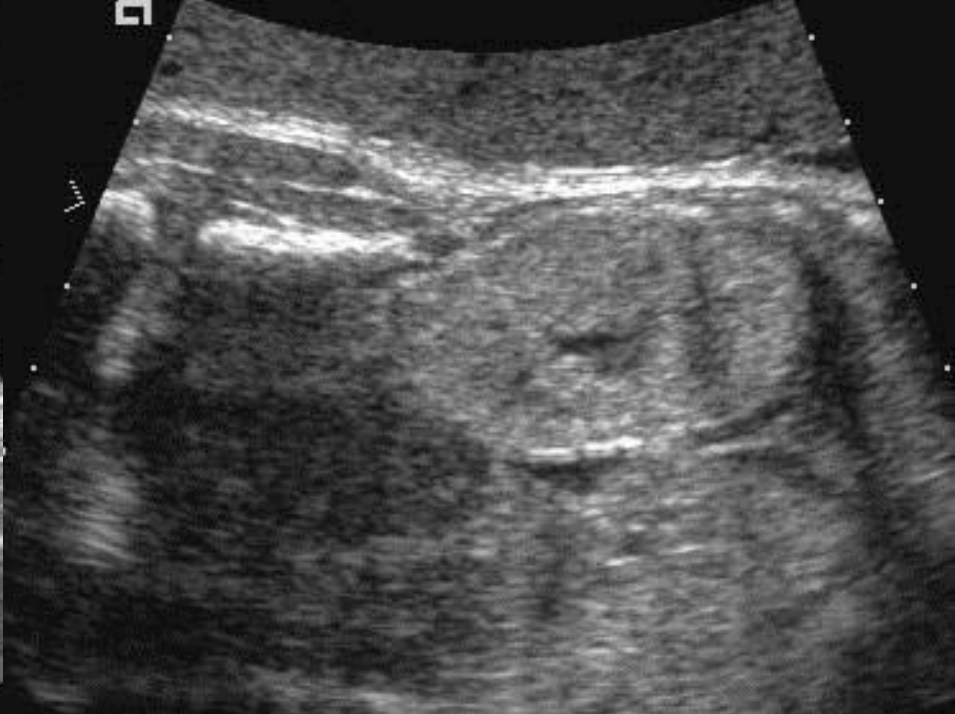

©



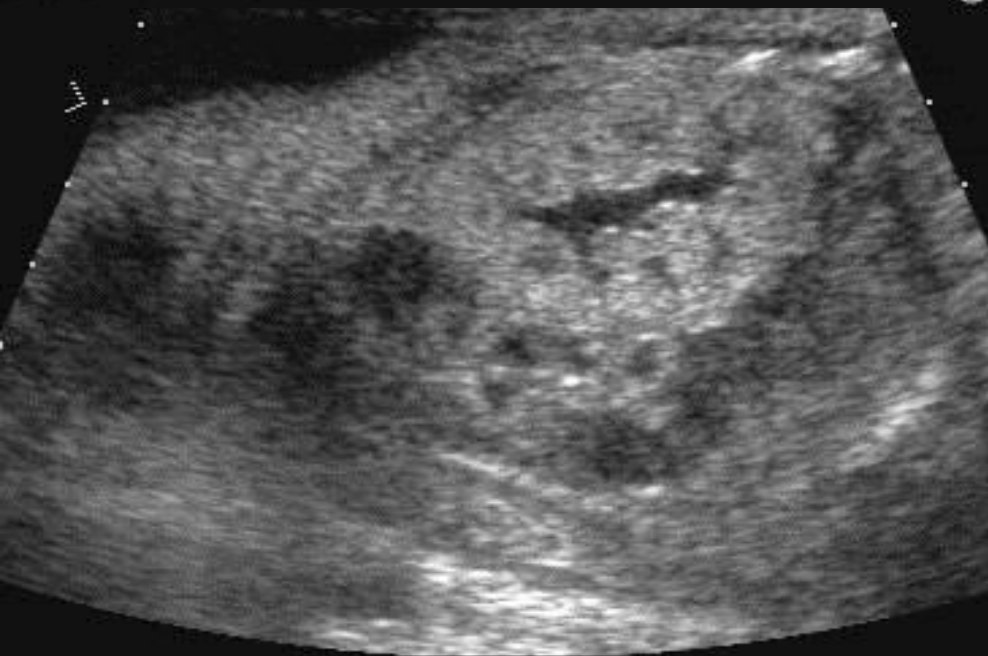

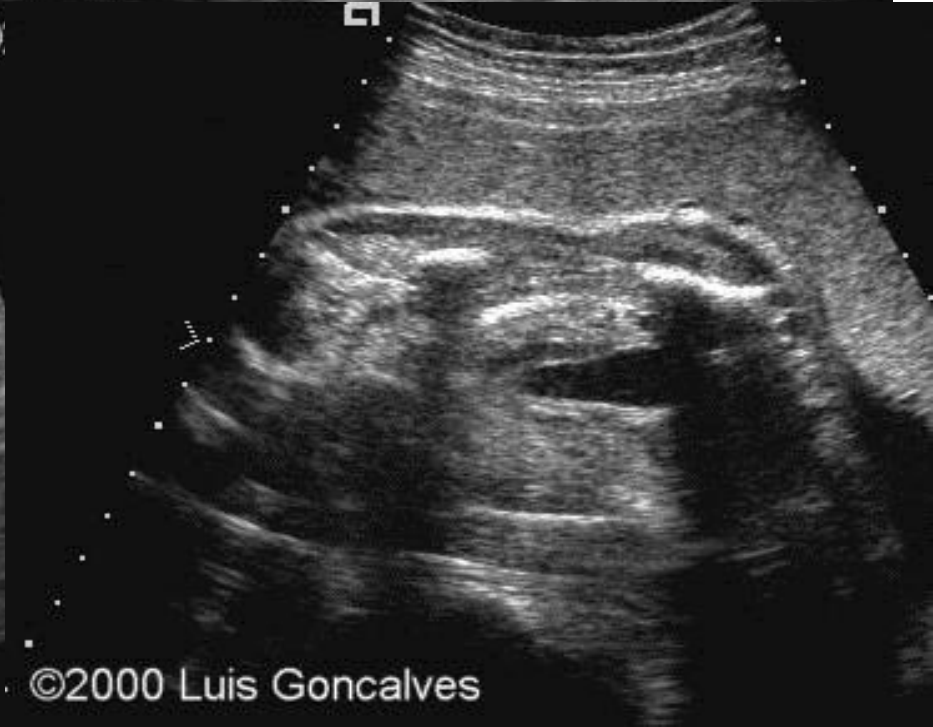

©2000 Luis Goncalves







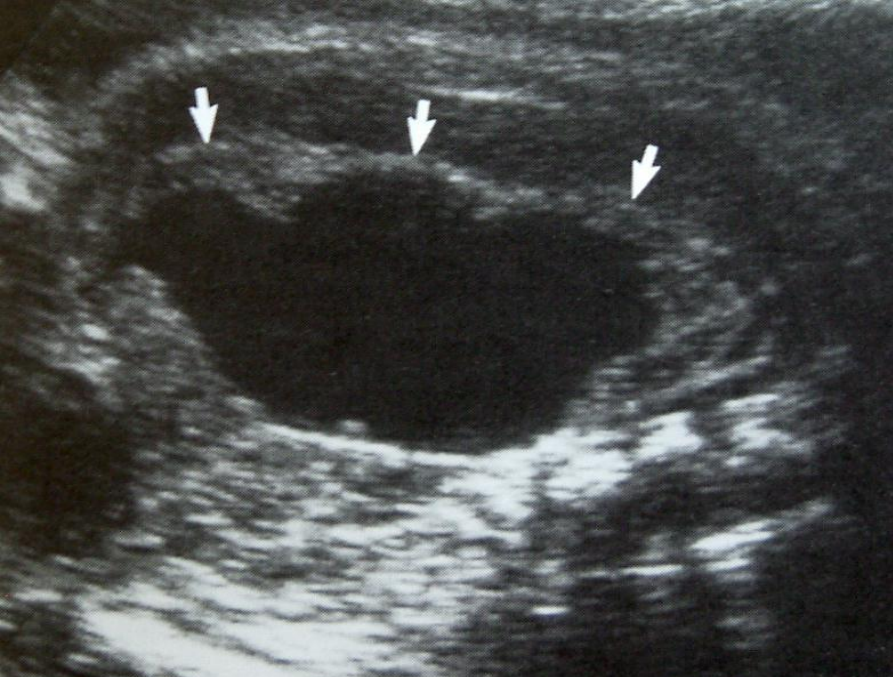

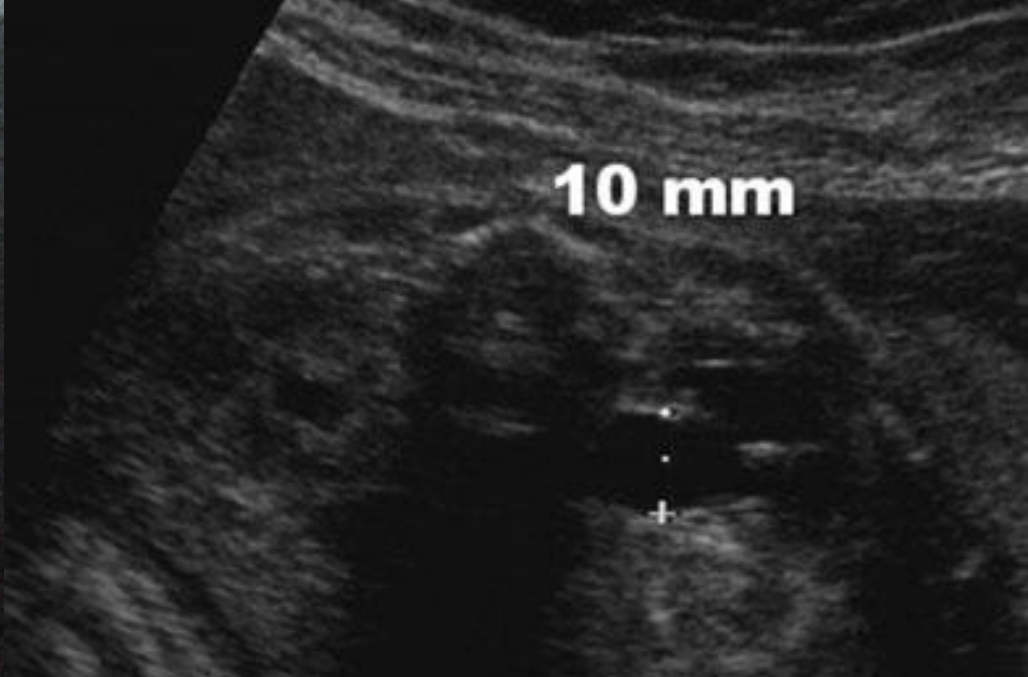

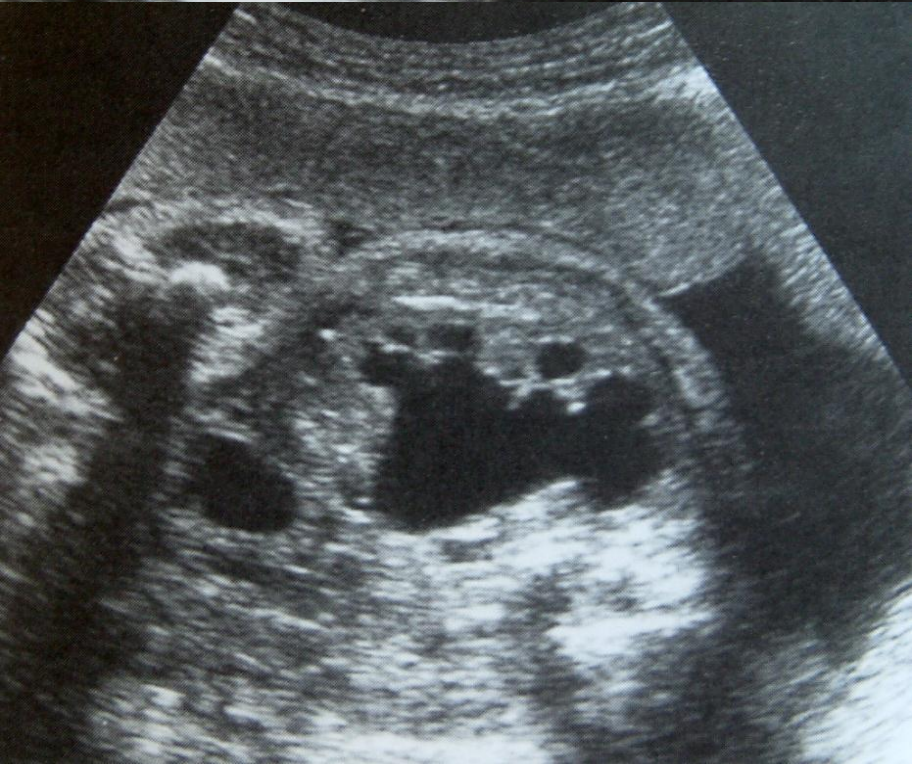

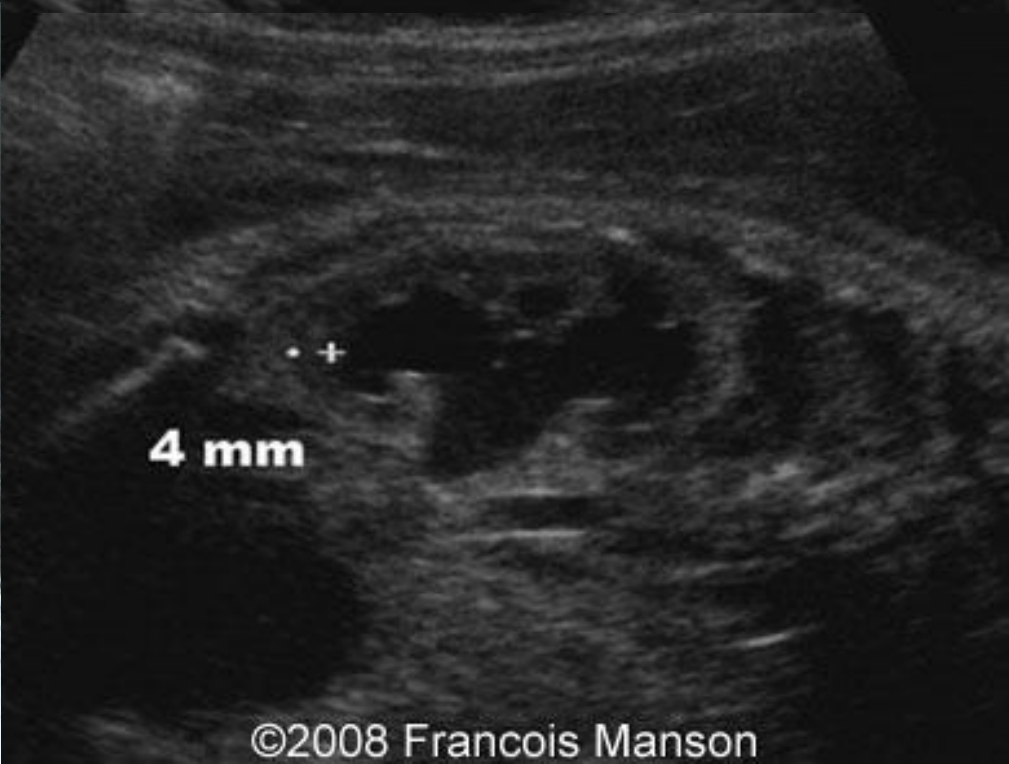

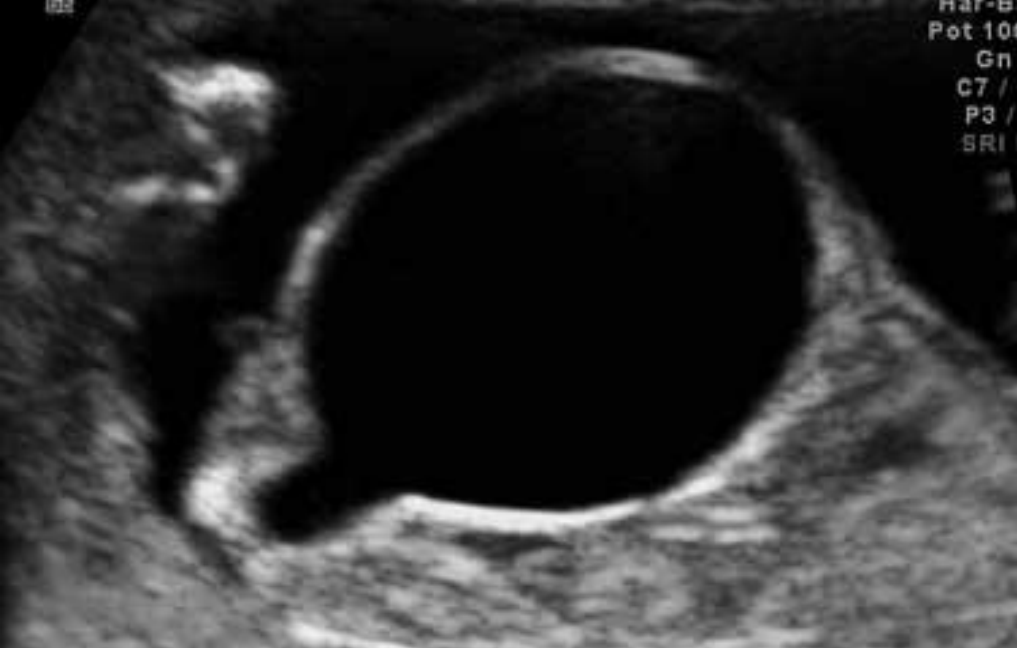

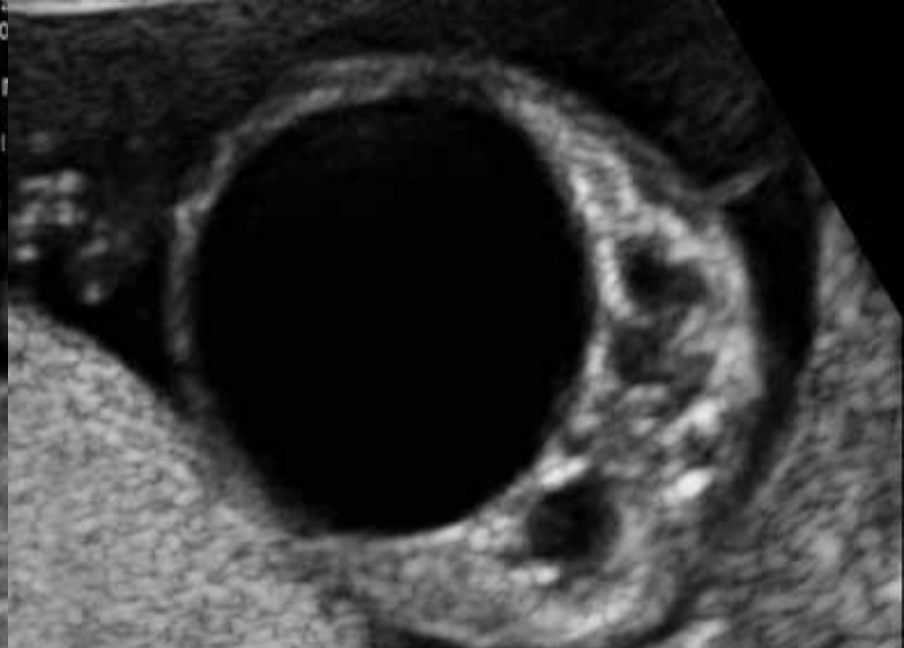

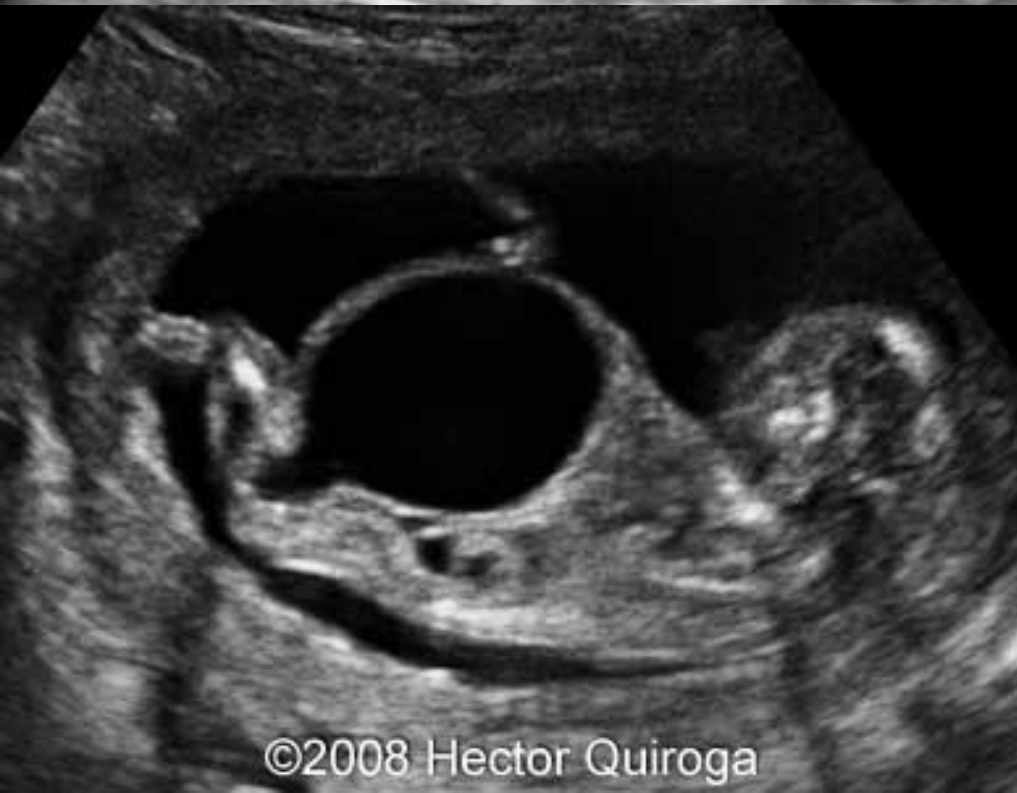

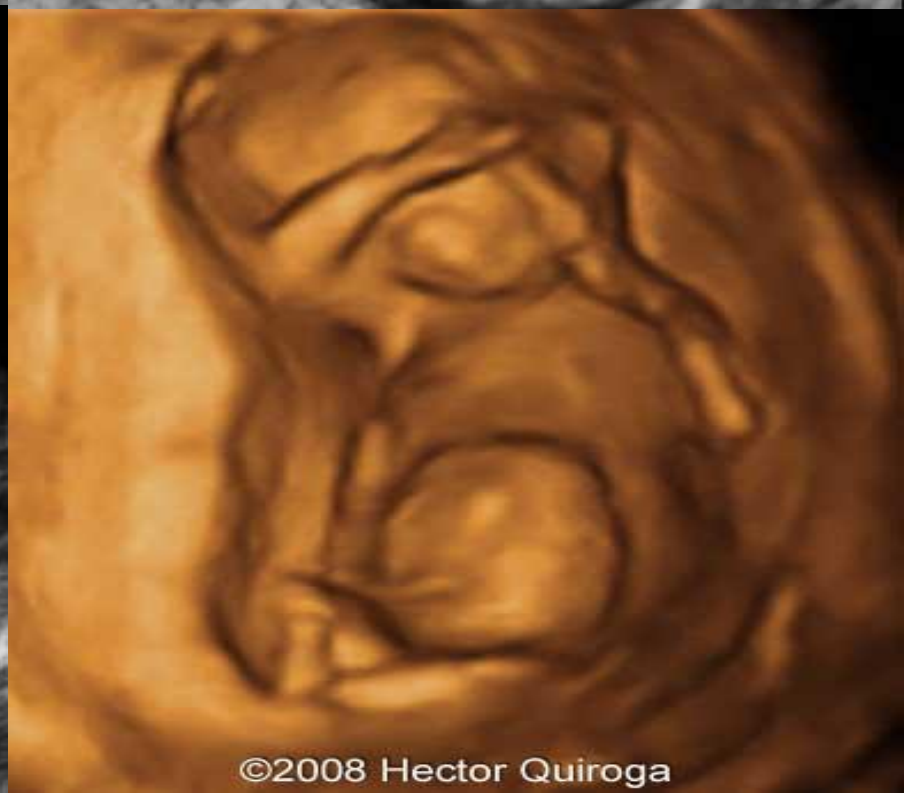

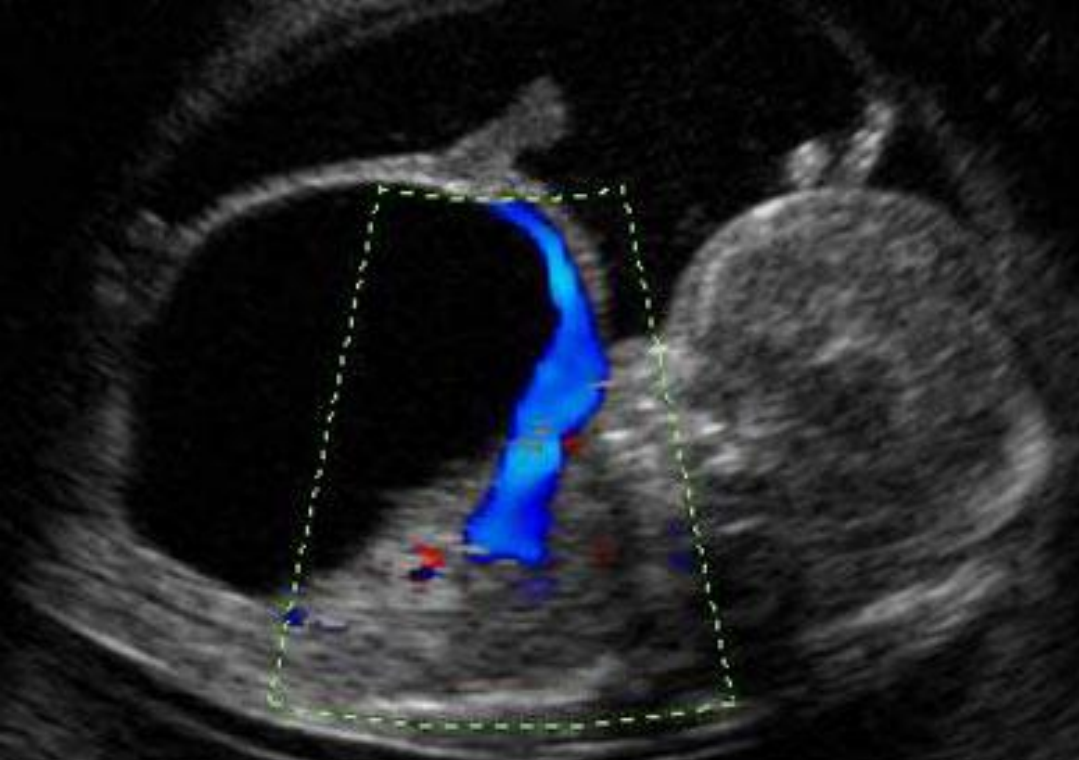

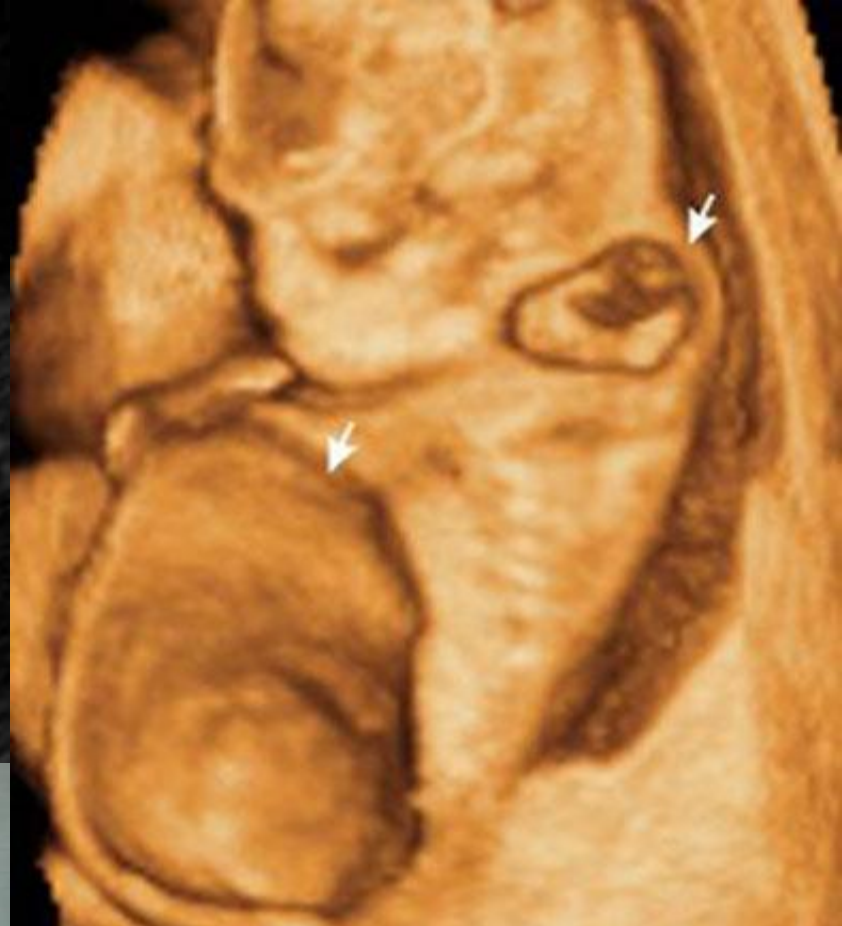

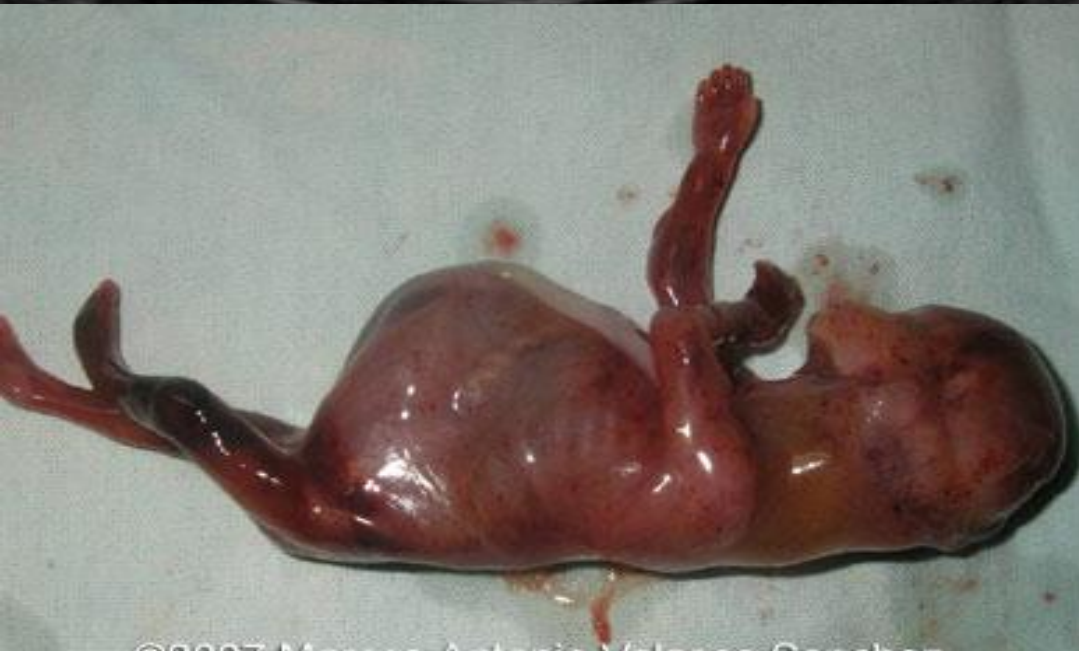

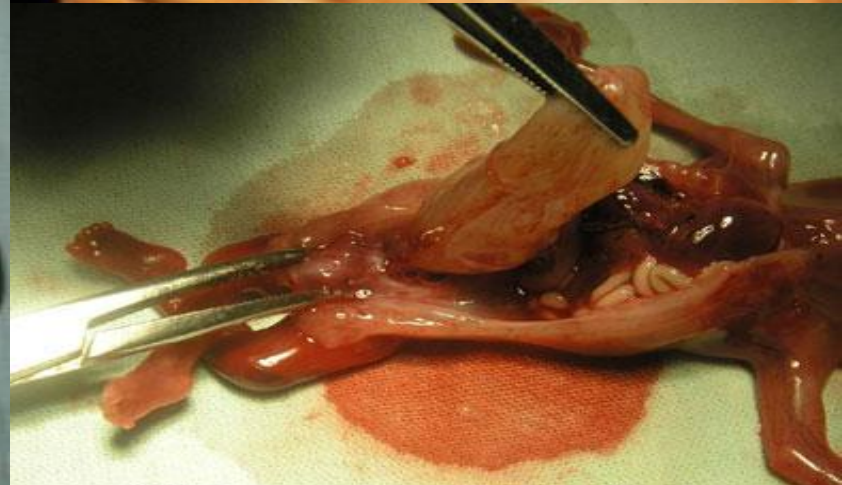

GIỚI TÍNH



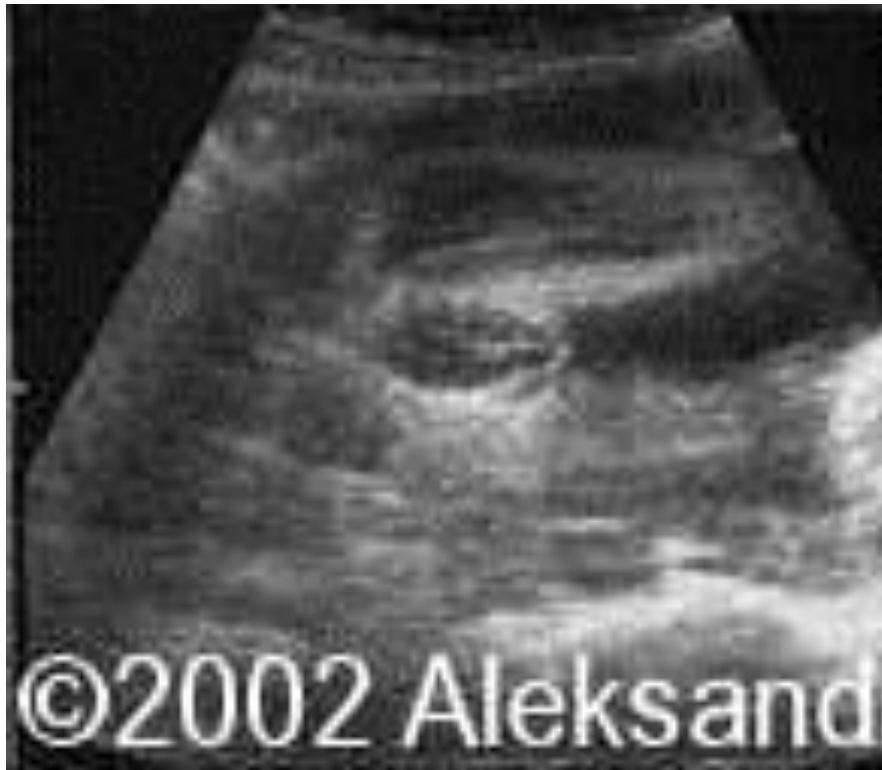

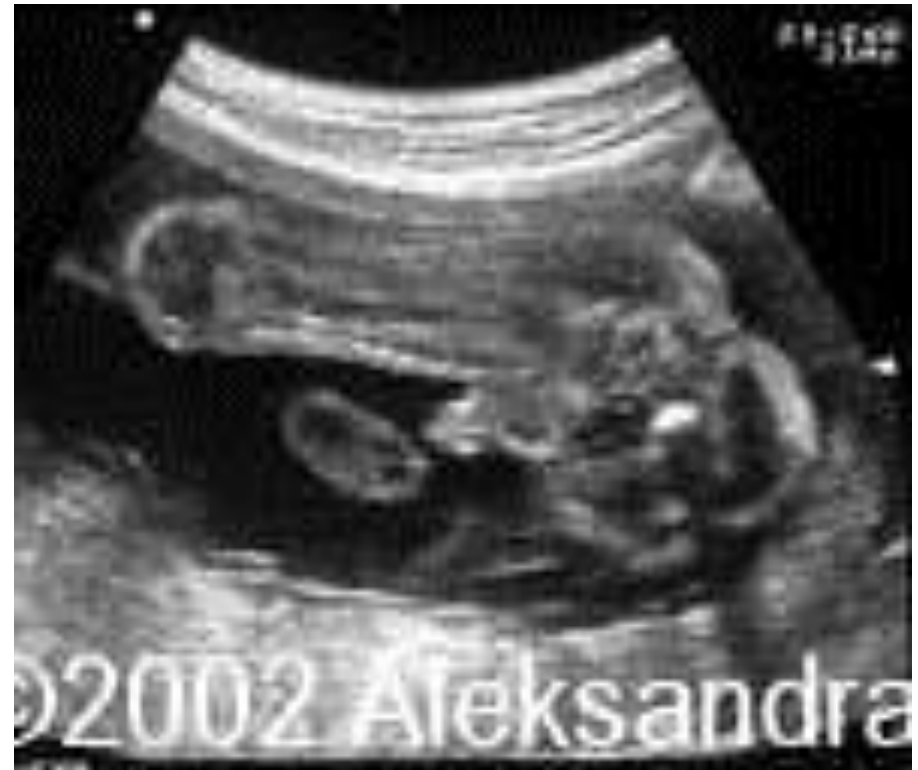

TAY



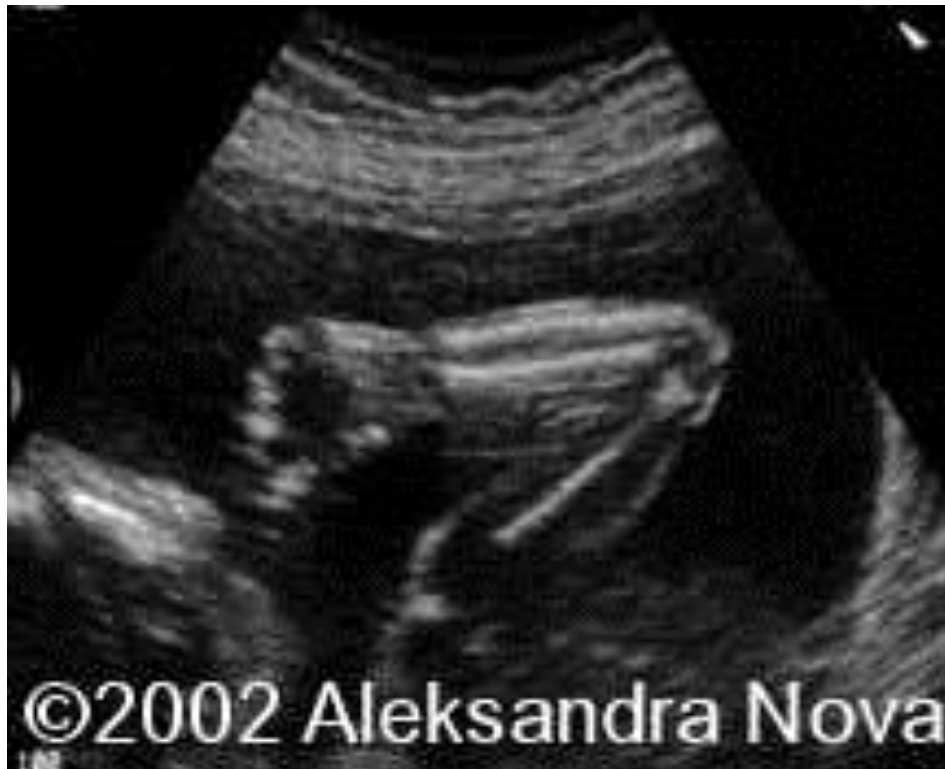

- Hiện diện đủ 2 tay
- Đủ ngón
- Duỗi các ngón cả 2 tay



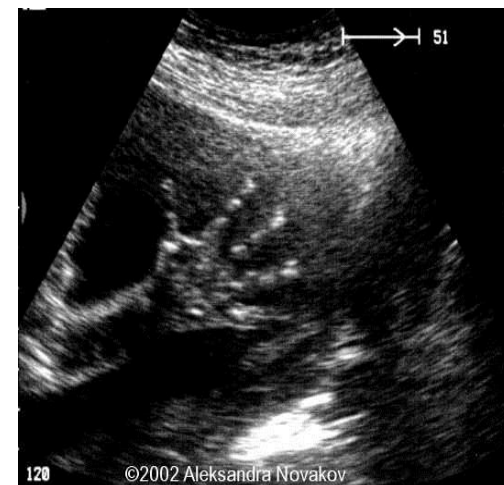

TAY



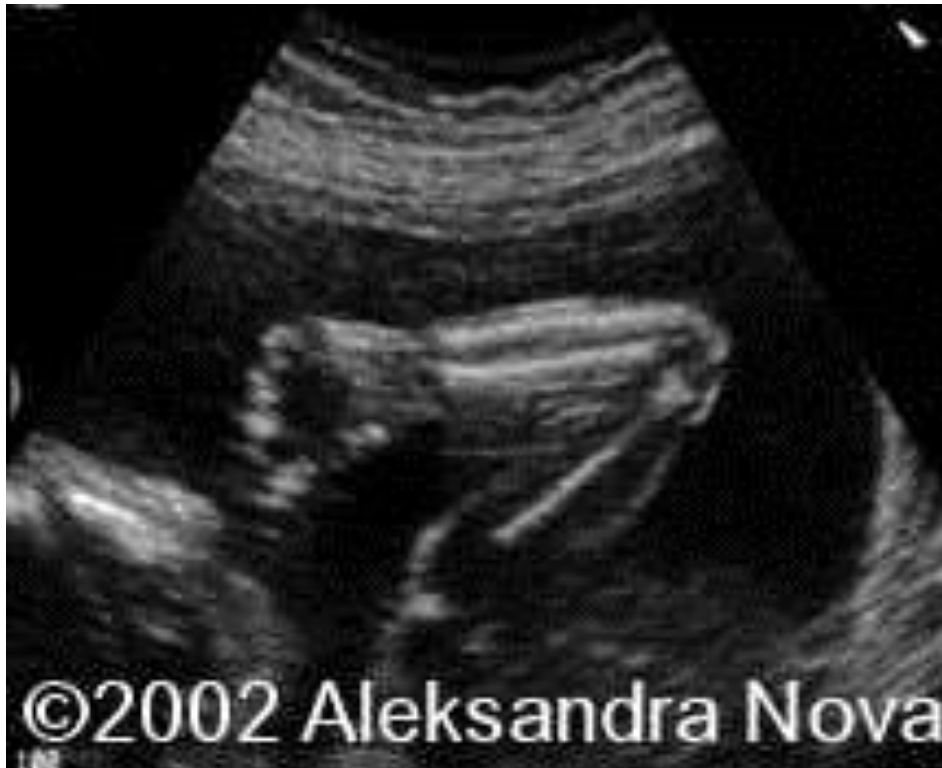

- Chiều dài & hình dạng bình thường các xương tay
- Thấy cử động tất cả các khớp



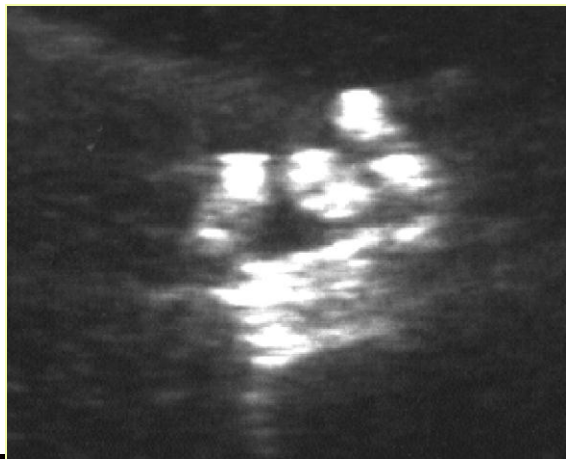

HAI BAN TAY_



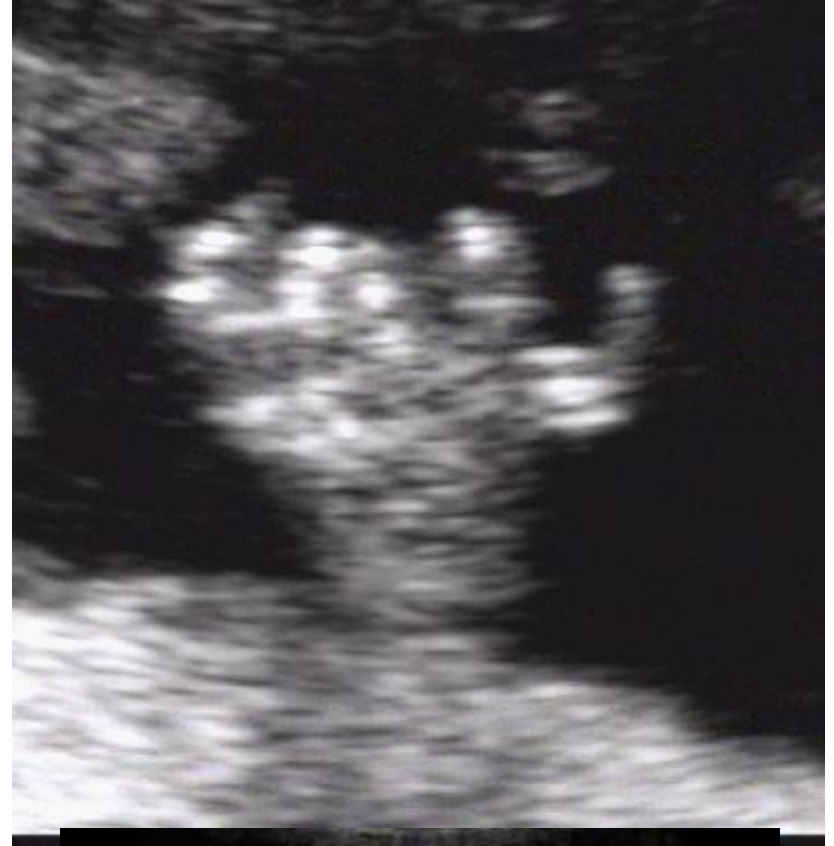

TAY KHEO_



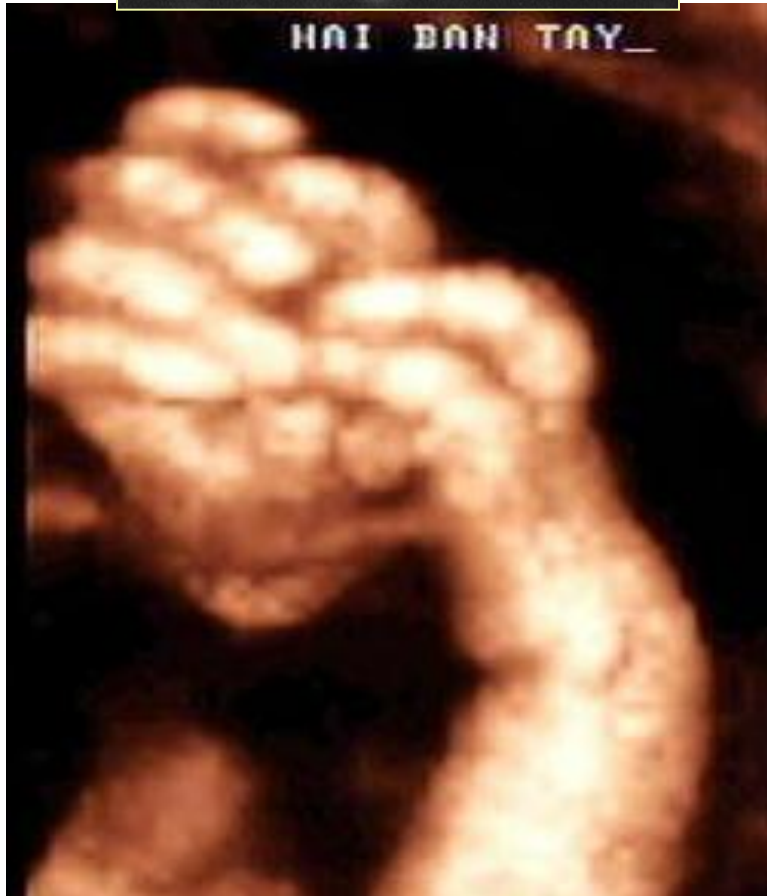

CHÂN



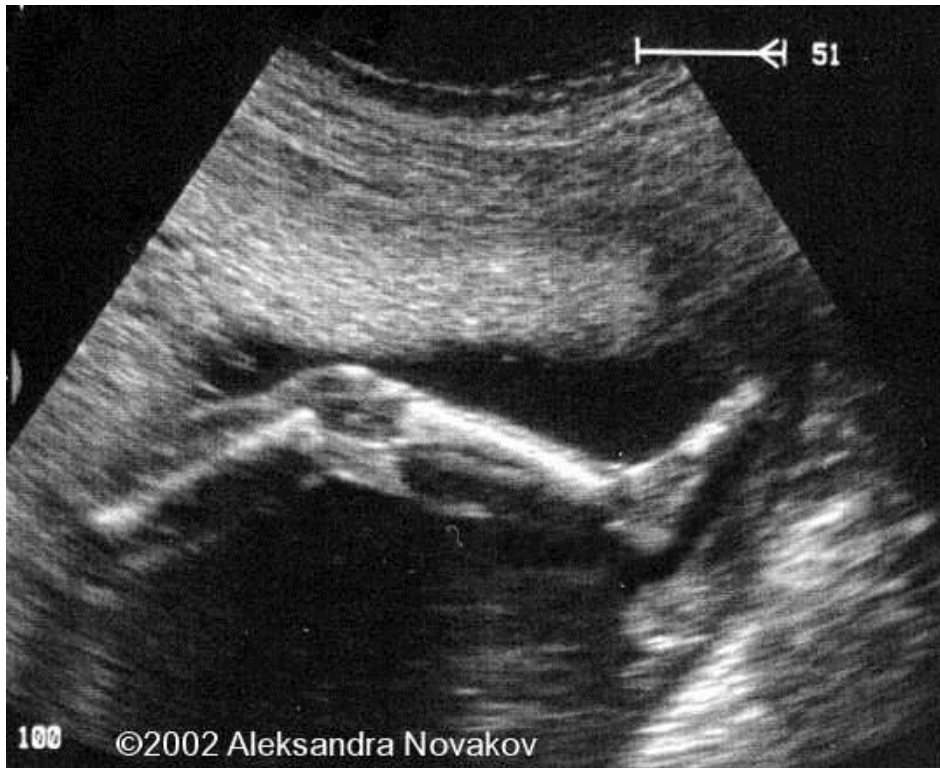

- Thấy 2 chân
- 5 ngón, vị trí ngón cái bình thường



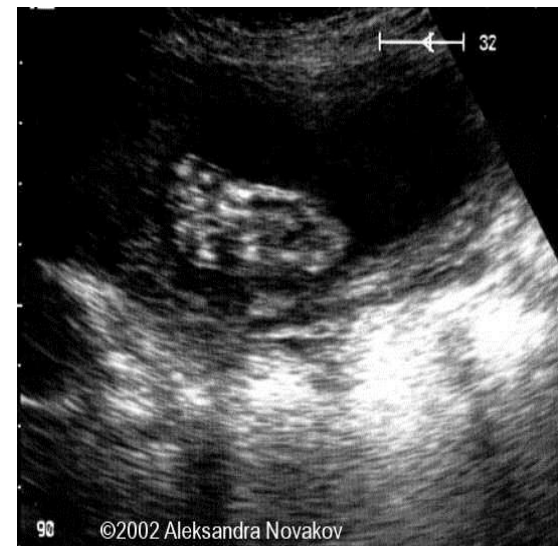

CHÂN



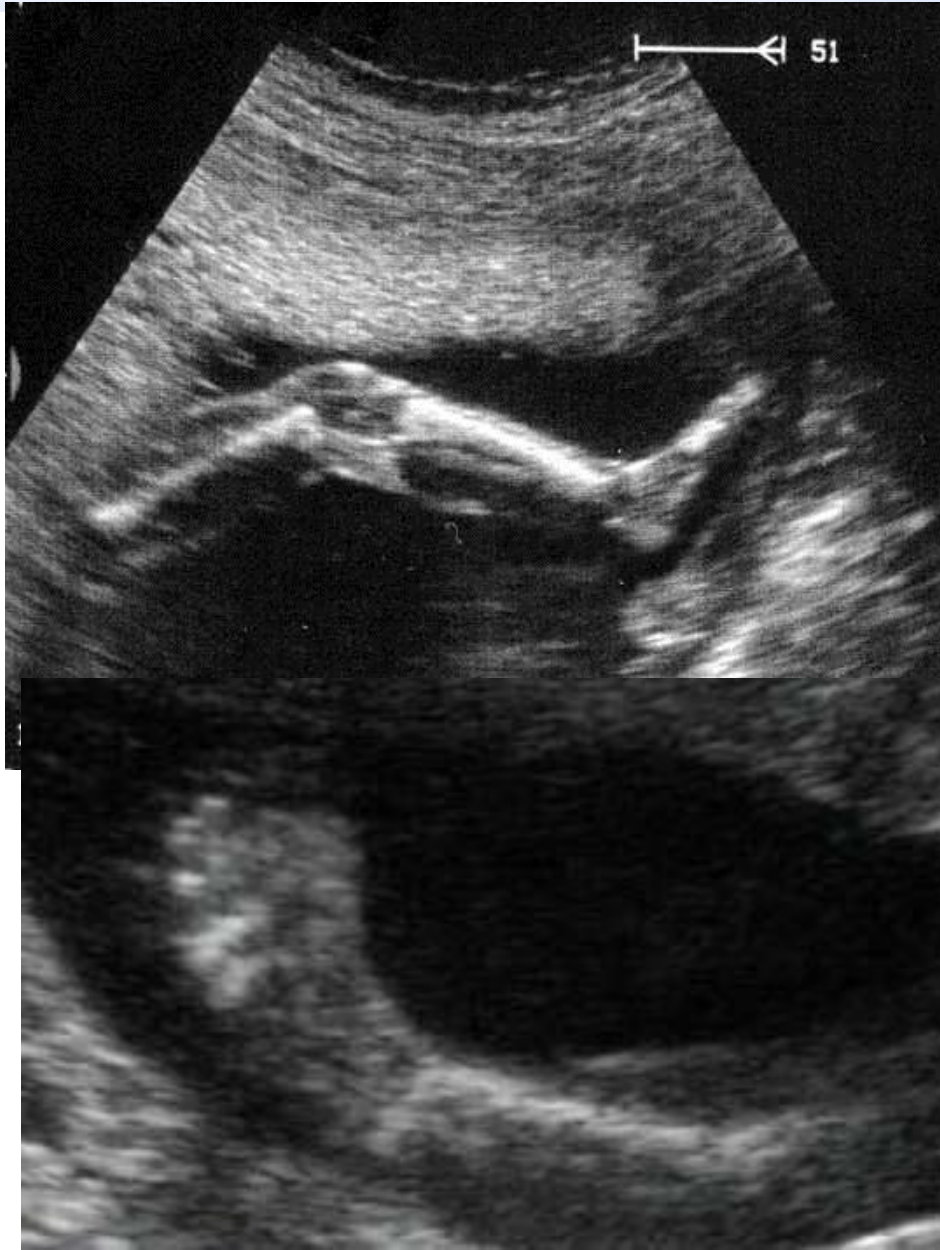

- Vị trí bình thường bàn chân, cẳng chân, đùi
- Chiều dài, hình dạng bình thường của các xương chân
- Thấy cử động tất cả các khớp

CỘT SỐNG – CẮT DỌC



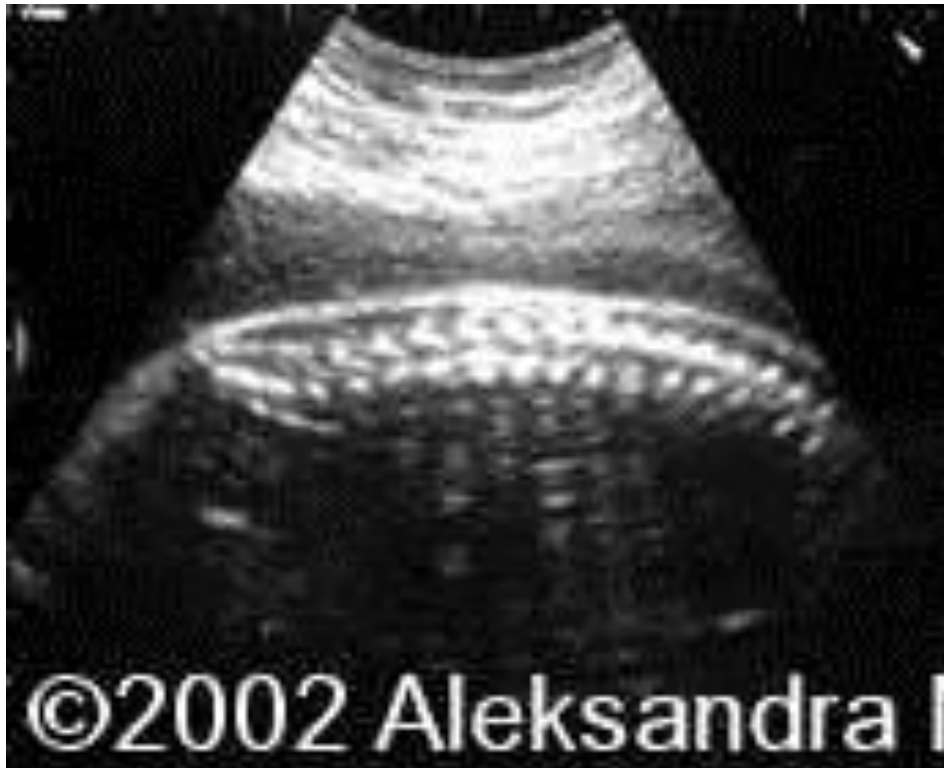

- Liên tục cột sống và da

CỘT SỐNG – CẮT NGANG



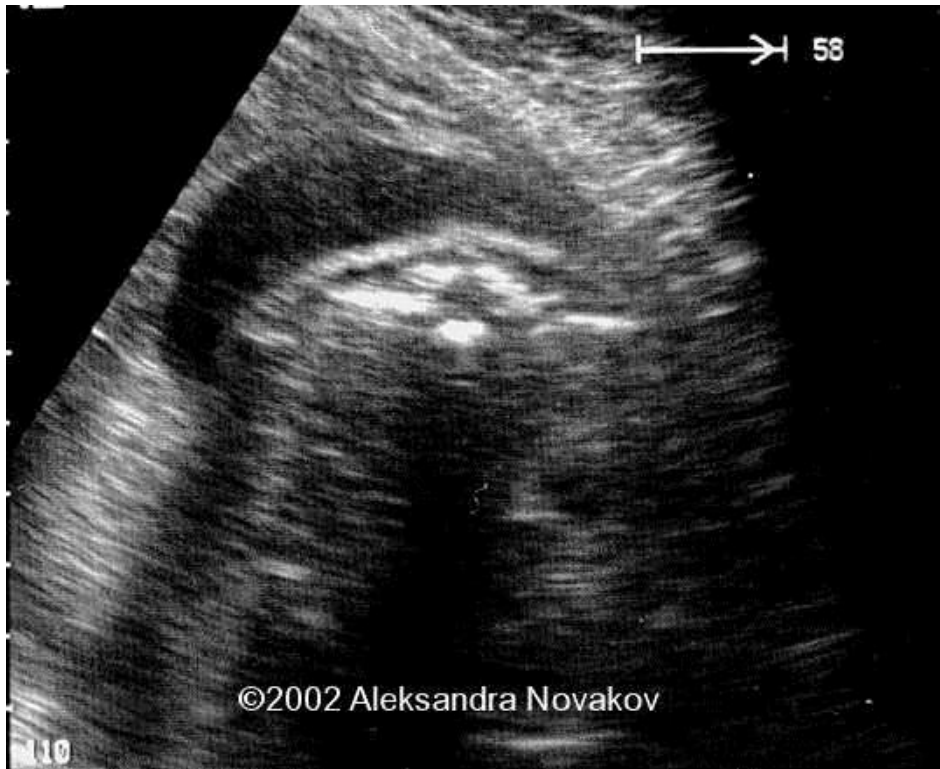

- 3 điểm cốt hóa tạo thành vòng tròn
- Liên tục của da trên cột sống

CỘT SỐNG – MẶT PHẪNG TRẦN



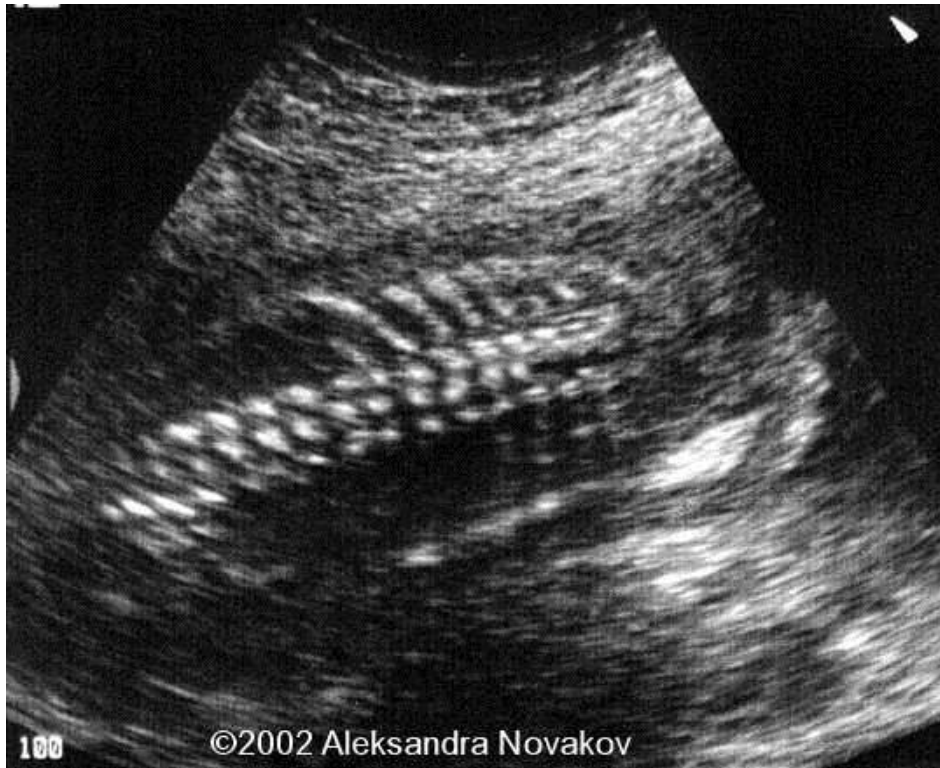

- 3 đường song song



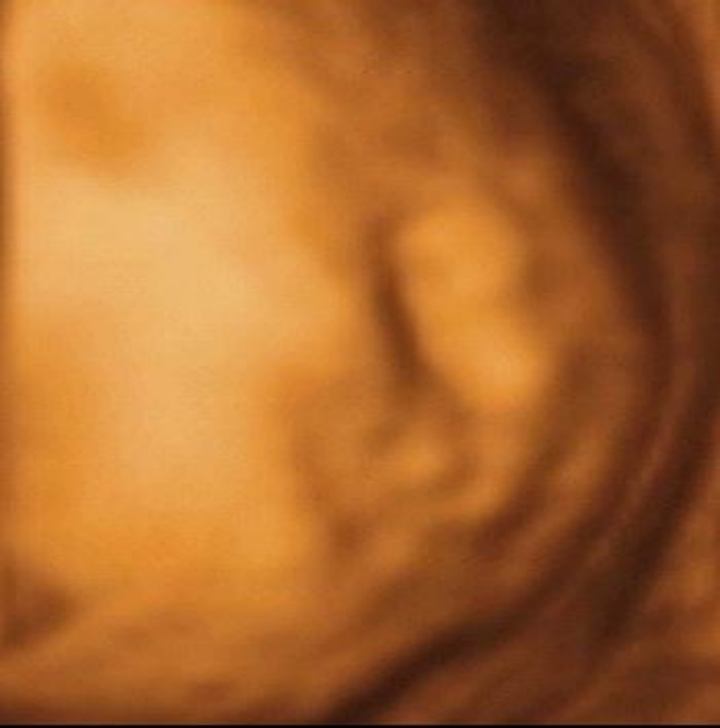

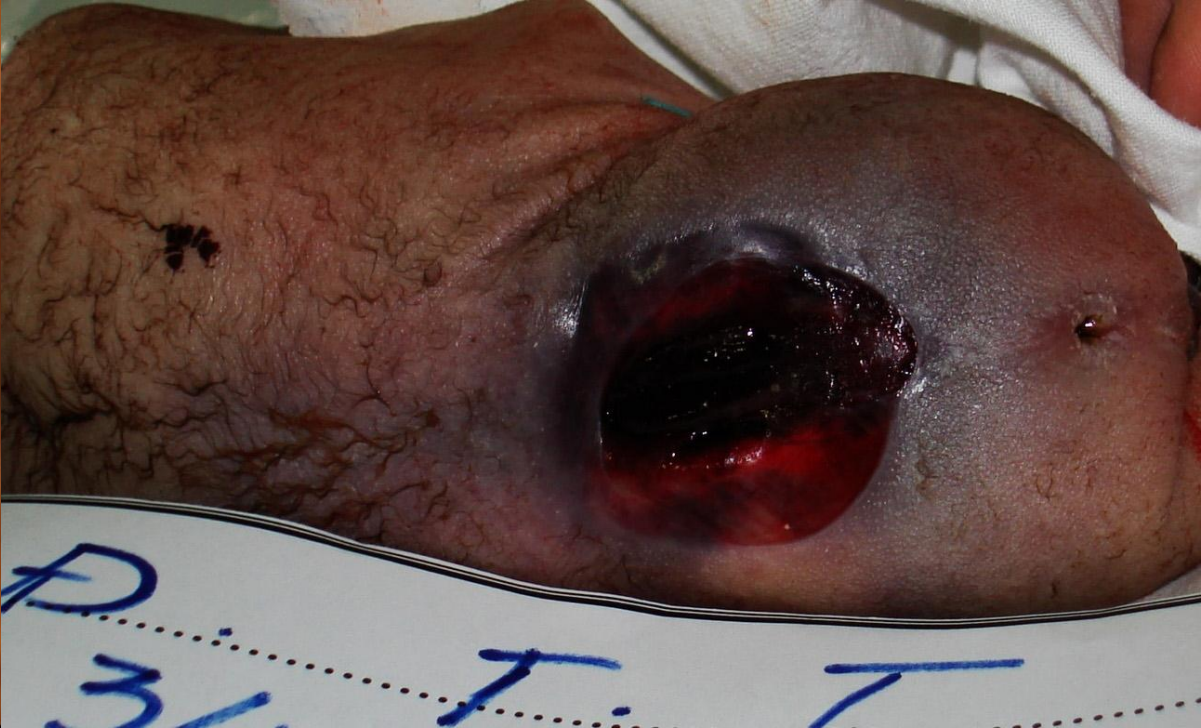

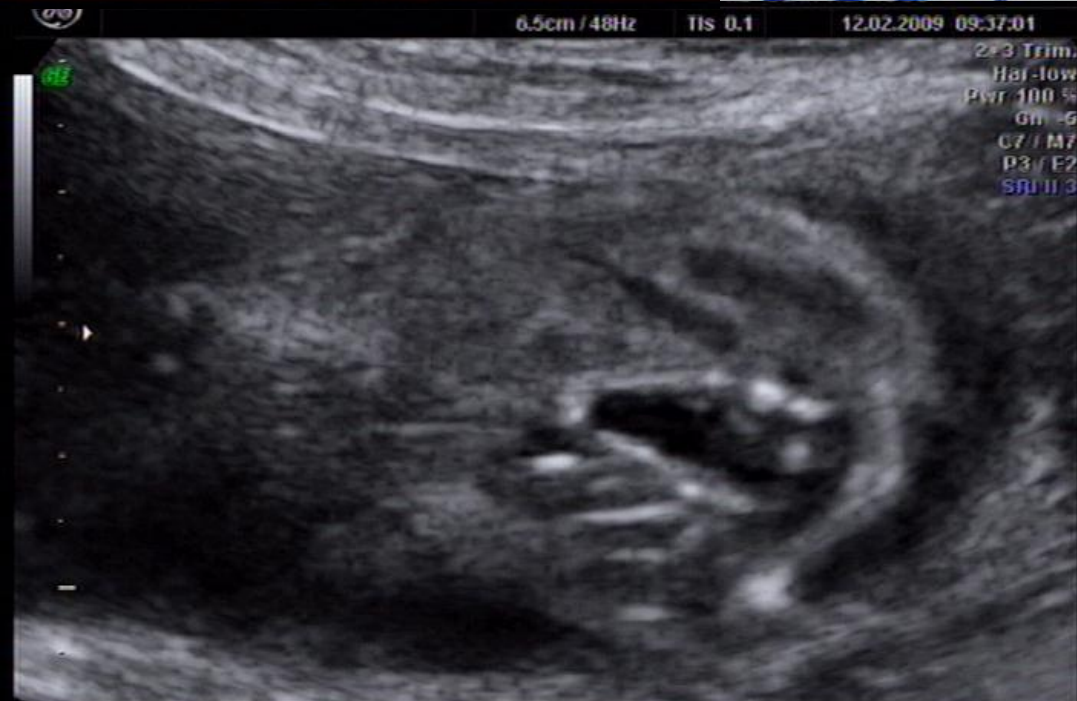

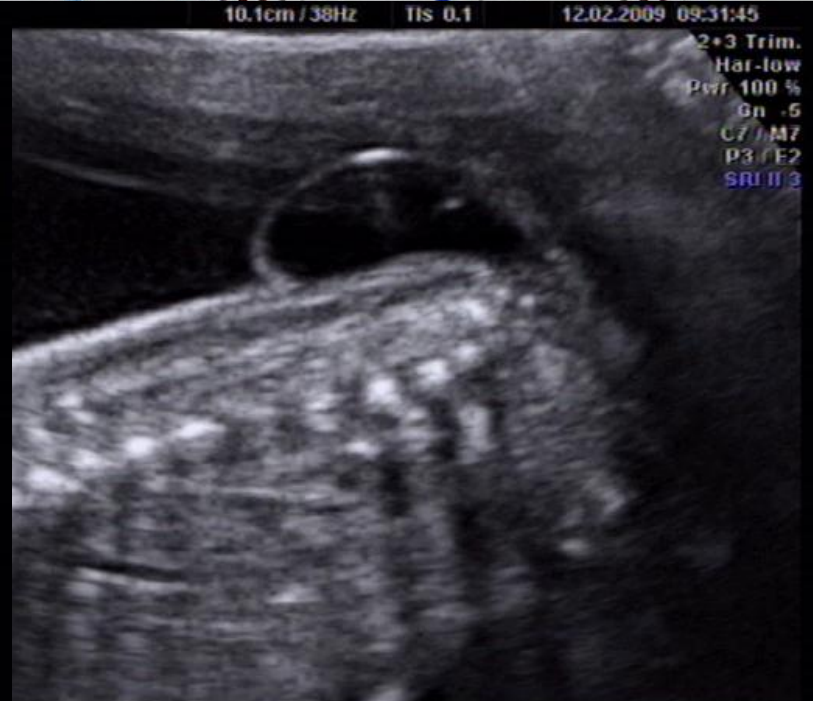

DÂY RỐN



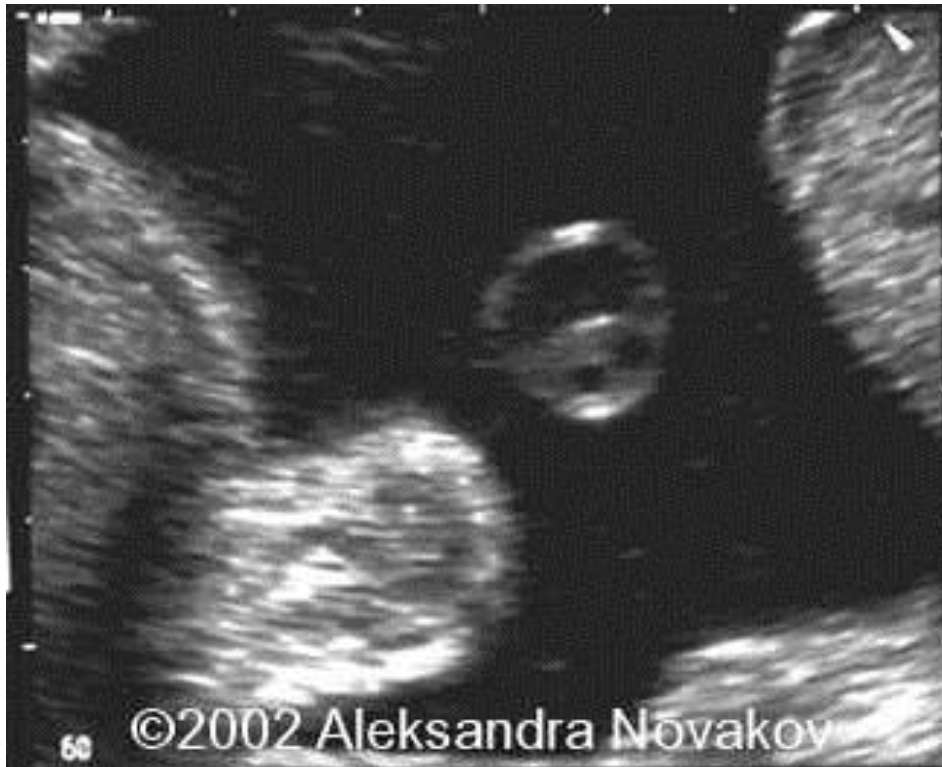

- 3 mạch máu: 1 TM & 2 ĐM

CỔ TỬ CUNG



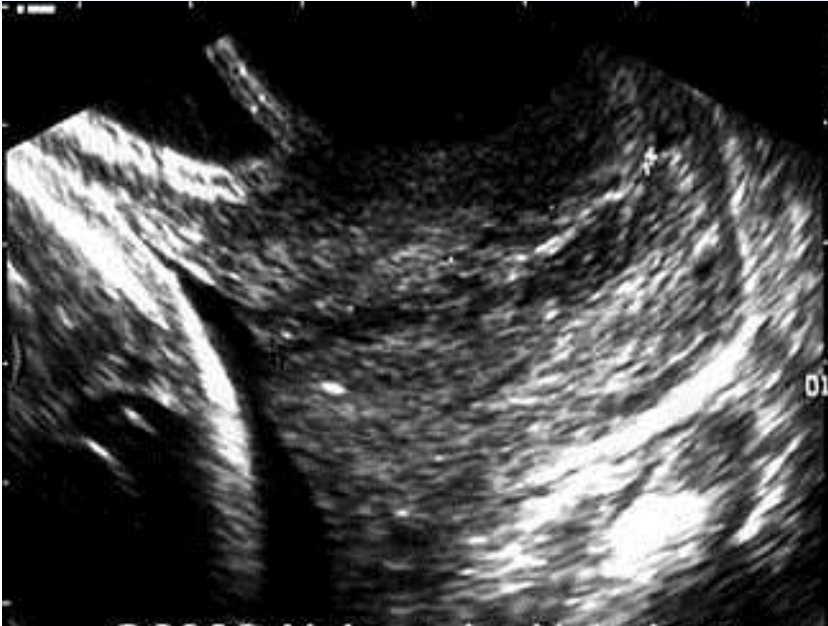

- Đo chiều dài CTC
- Kiểm tra có hở lỗ trong CTC ?

